

حالة سريرية

د. ميشيل سلوم

القصة المرضية

- المريض (ت - غ) .
- 30 سنة .
- راجع مشفى المجتهد محولا من مشفى آخر بقصة رض صدر تالي لحادث سير داخل عربة منذ 4 أيام .
- المريض مجرى له تفجير صدر أيمن بسبب ريح صدرية .
- لدى المريض ناسور قصبي جنبي مع انخماص رئوي أيمن تام .

CXR

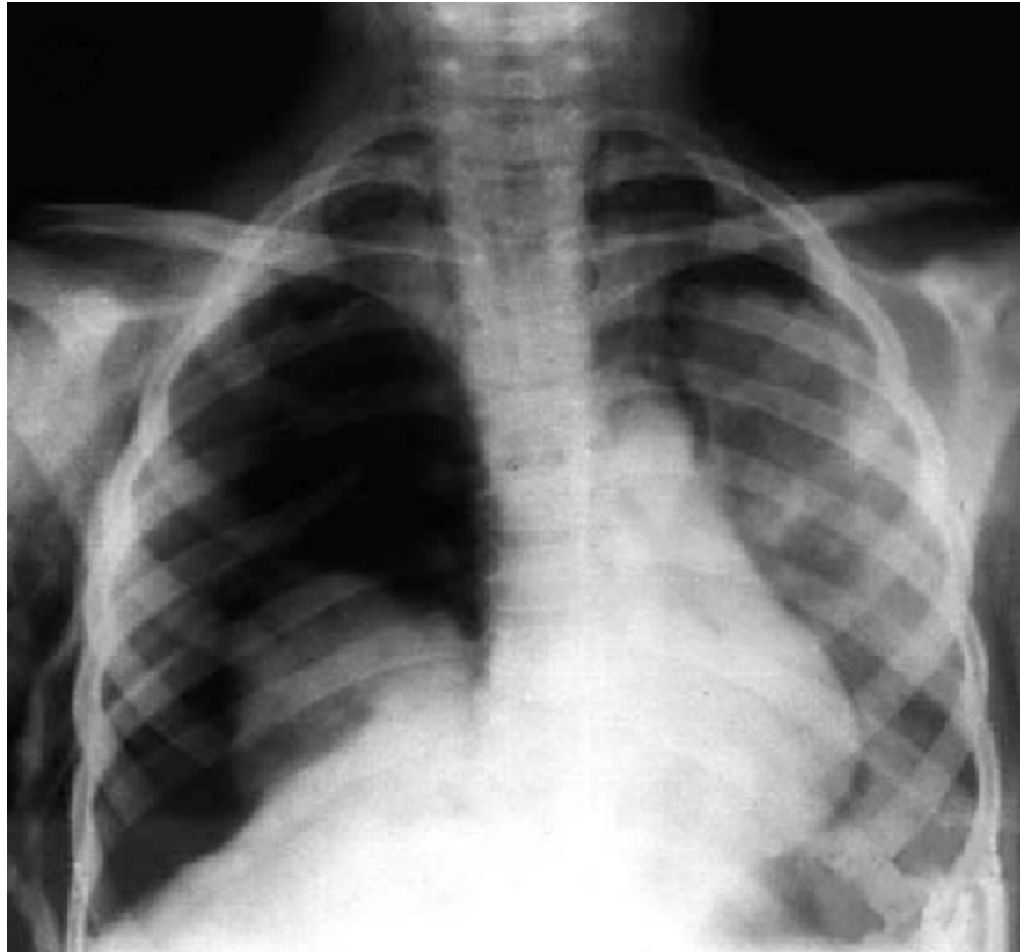

Lab

- Hb 16 g/dl
- Hc 47 %
- WBC 6400 / mm³
- Plt 220 × 1000 mm³
- Cr 0.6 mg/dl
- Ur 18 mg/dl

التدبير

- تقرر ادخال المريض الى غرفة العمليات واجراء فتح جانبي ايسر





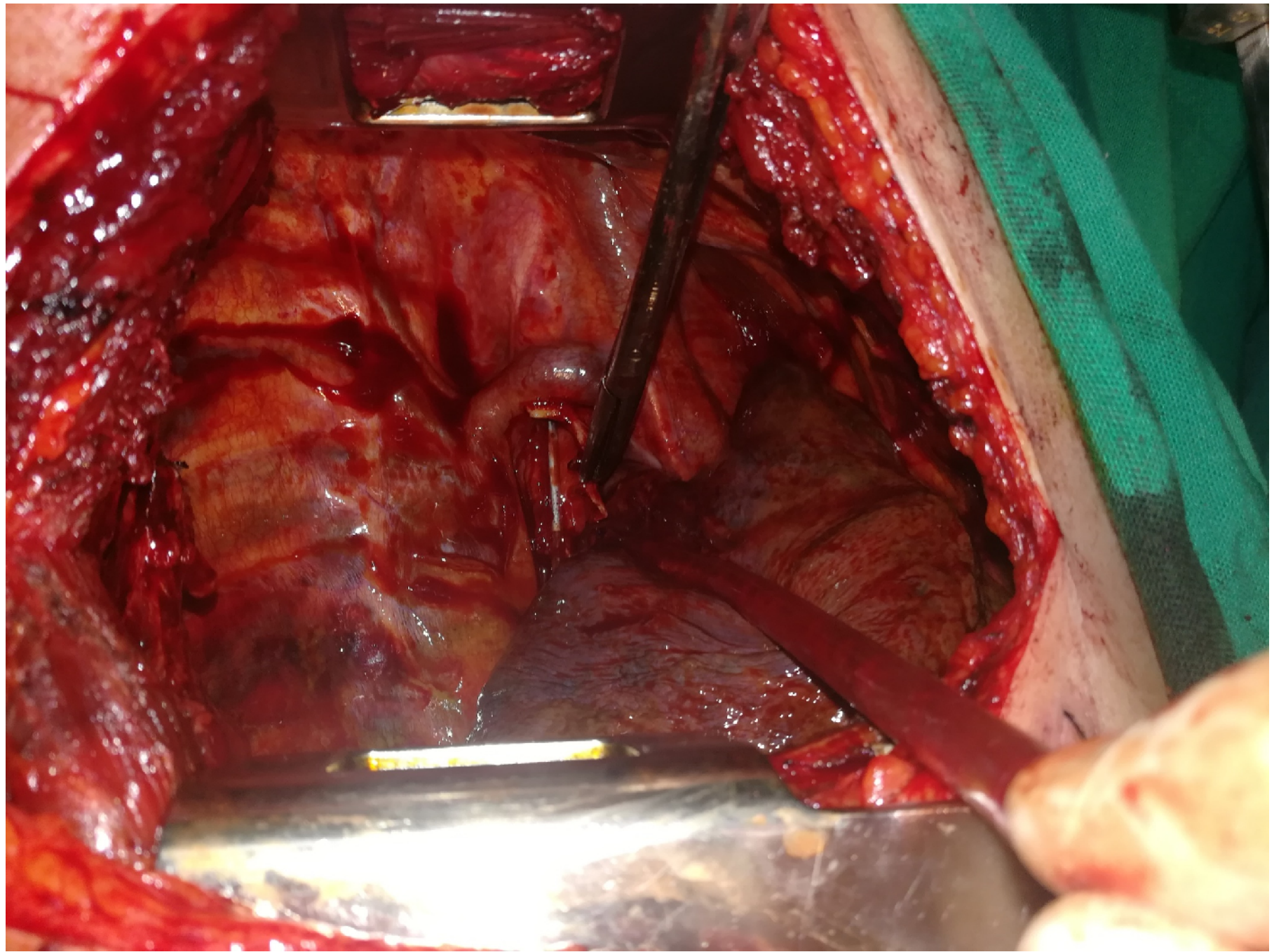

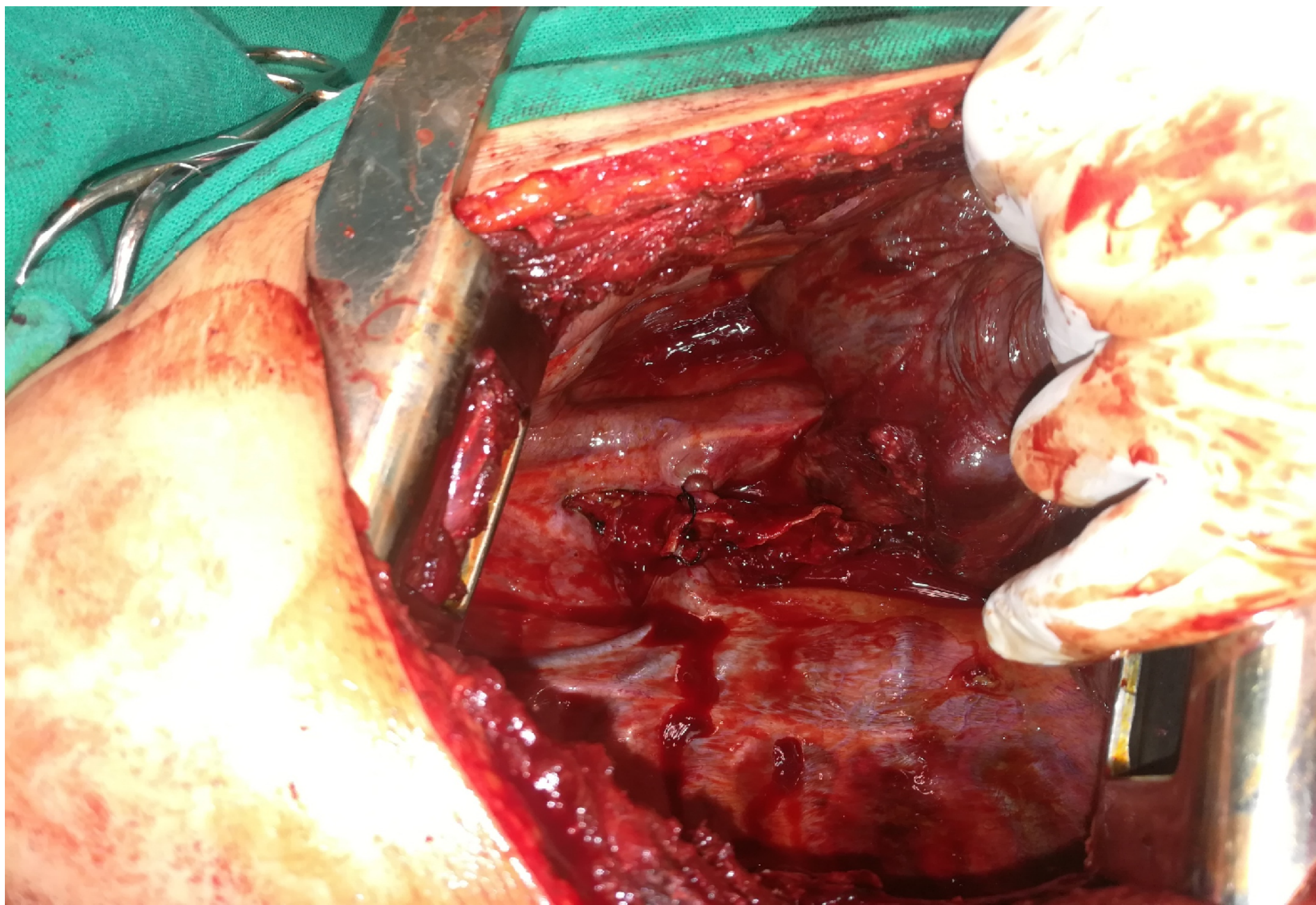

- تم اغلاق القصبة الرئيسية اليمنى عند الكارينا
- استئصال رئة اليمنى

