

حالة سريرية

DR.MICHAEL SALLOM

□ مريض ر.م

□ 25 سنة

□ راجع مشفى دمشق محولا من مشفى آخر بقصة رض صدر تالي
لسقوط من شاهق منذ 5 أيام

□ المريض مجرى له تفجير صدر أيمن بسبب ریح صدرية مع
انصباب جنب

□ لدى المريض ناسور قسبي وتسريب هوائي مستمر مع انخماص
رئوي أيمن تام

الفحص السريري

- حالة عامة متوسطة
- زلة تنفسية متوسطة
- نفاخ غازي شديد تحت الجلد مع تسريب هوائي مستمر من مفجر الصدر
- إصغاء الصدر : غياب أصوات تام في الصدر الأيمن
- SPO2:88%
- التحاليل المخبرية : ضمن الحدود الطبيعية

CXR □

التصوير الطبقي المحوري □

lenovo









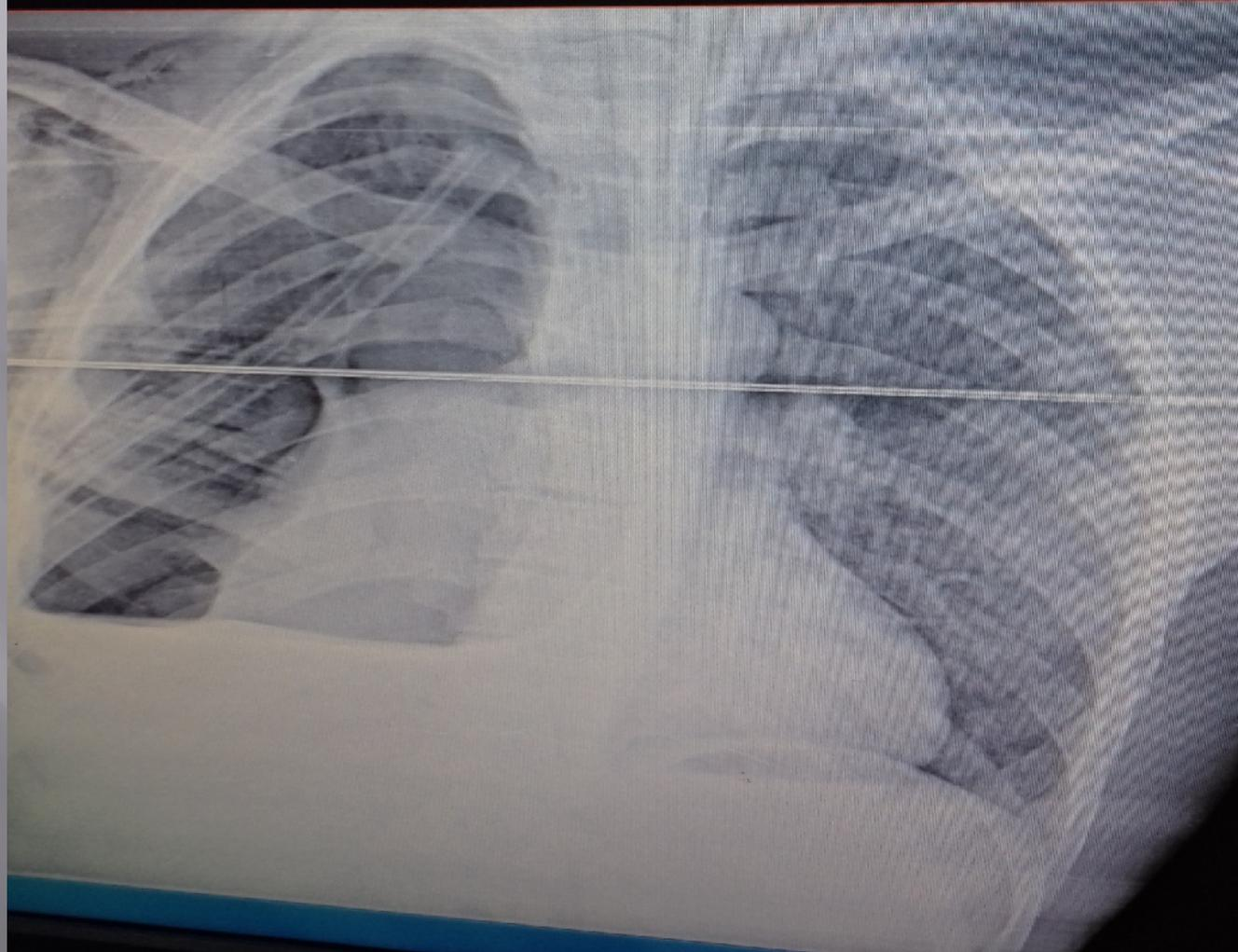

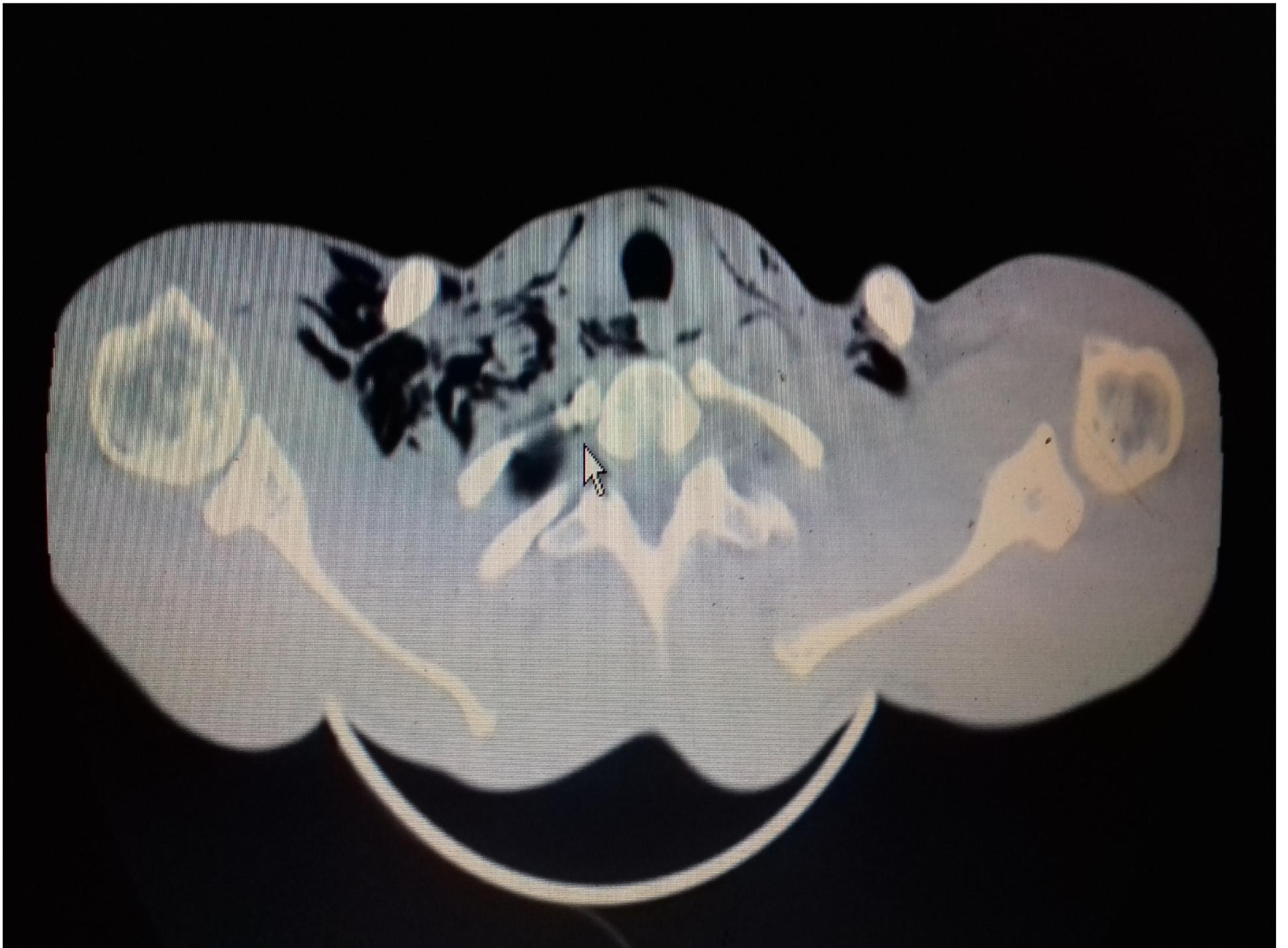

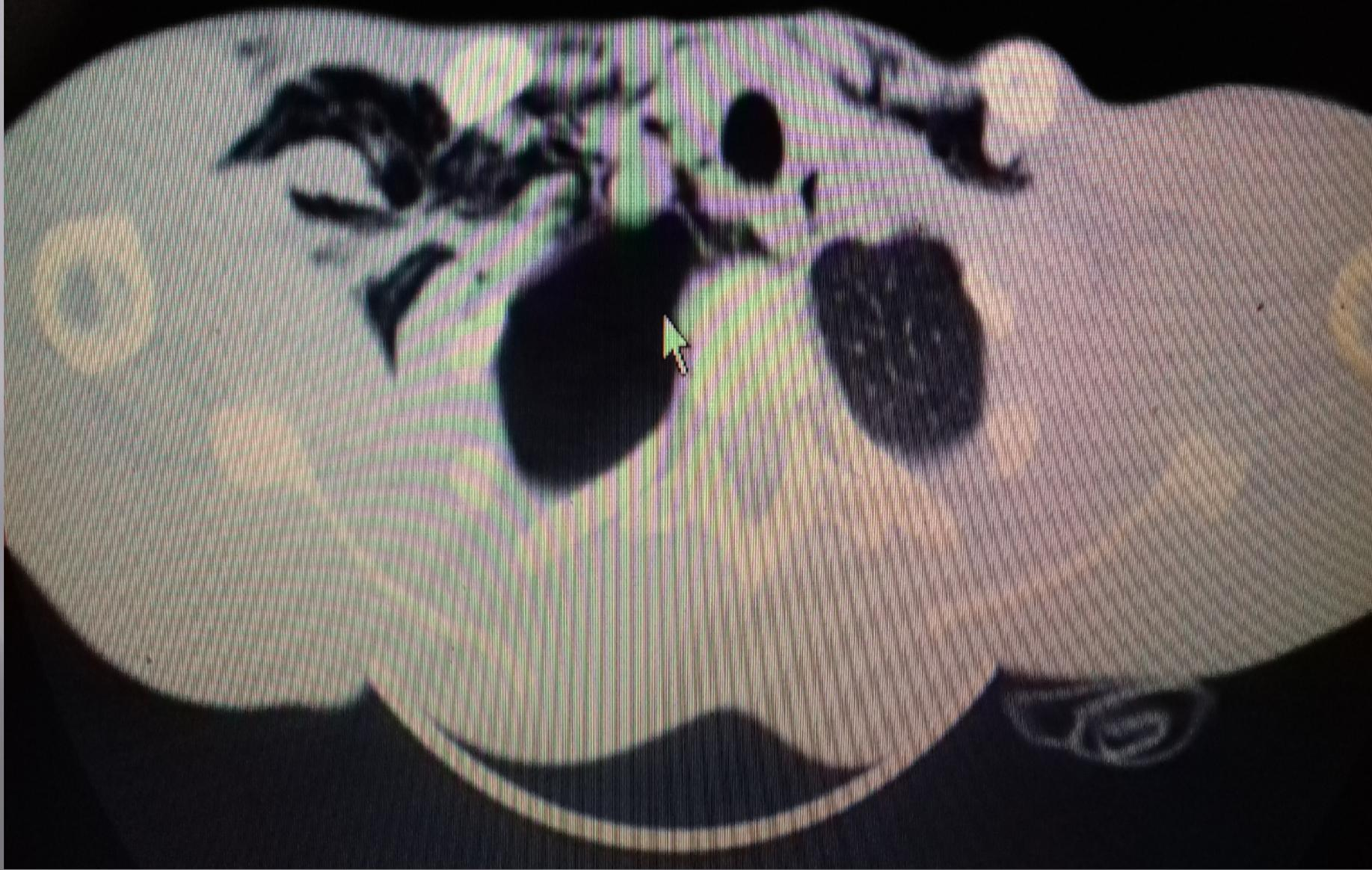

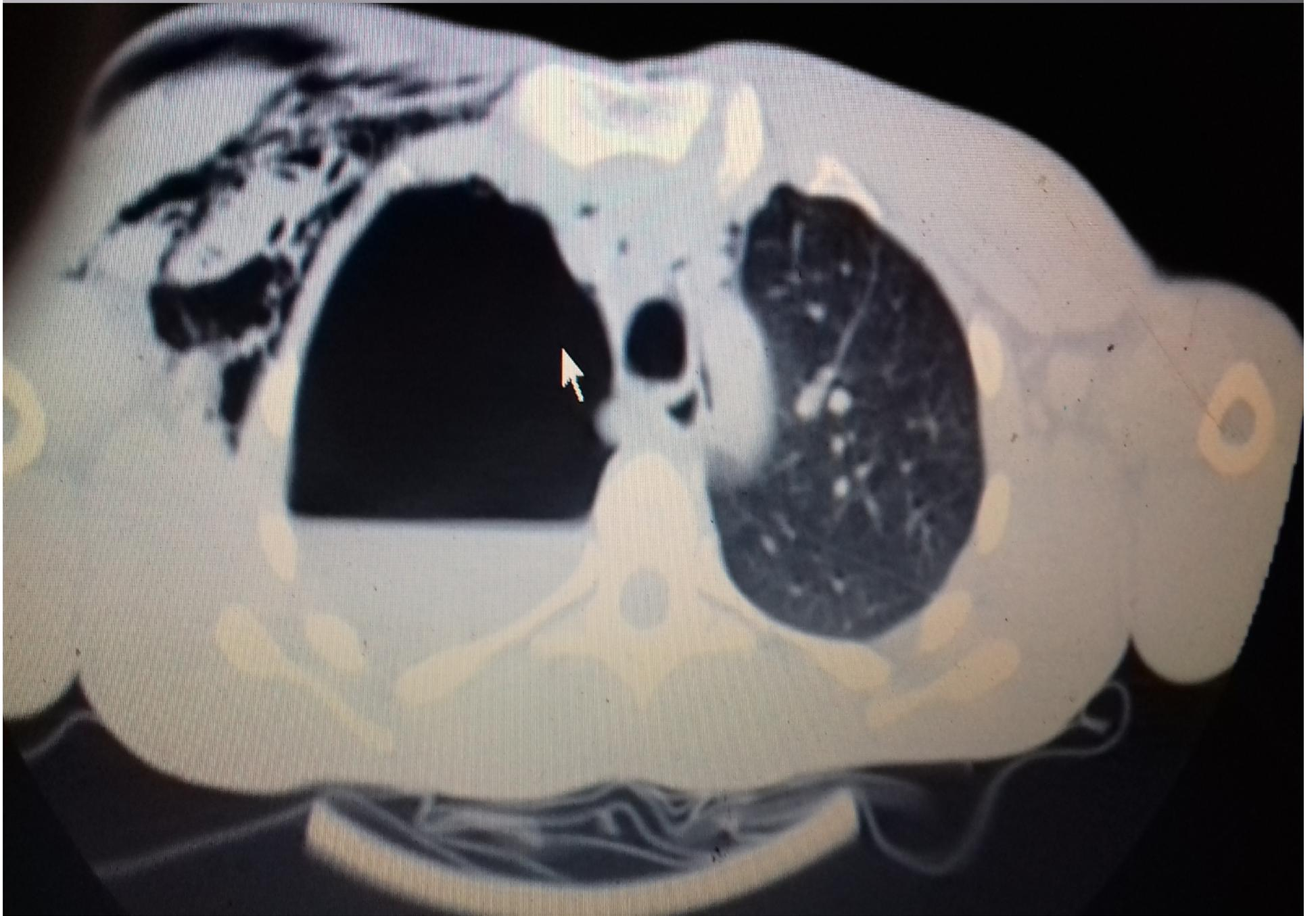

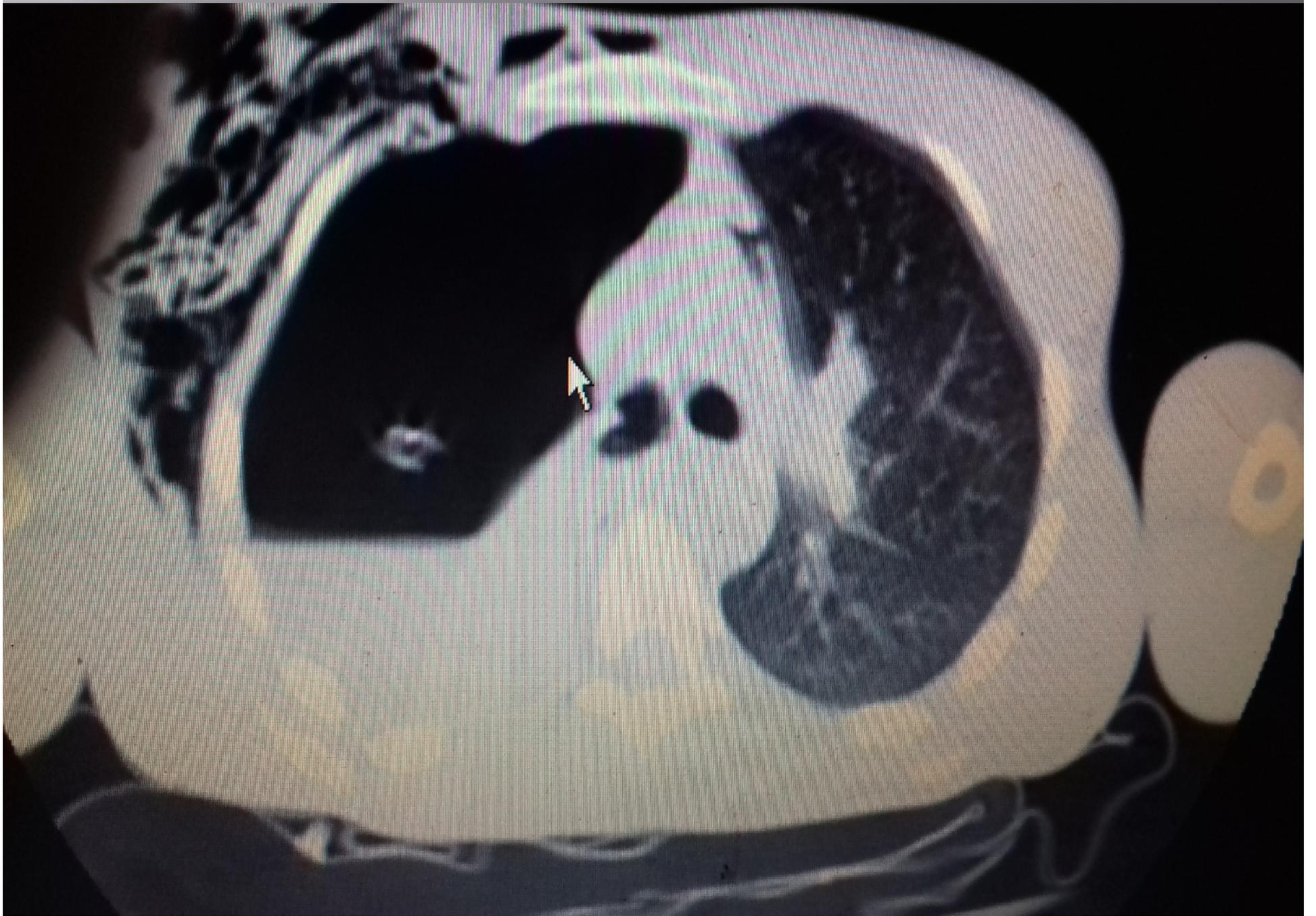

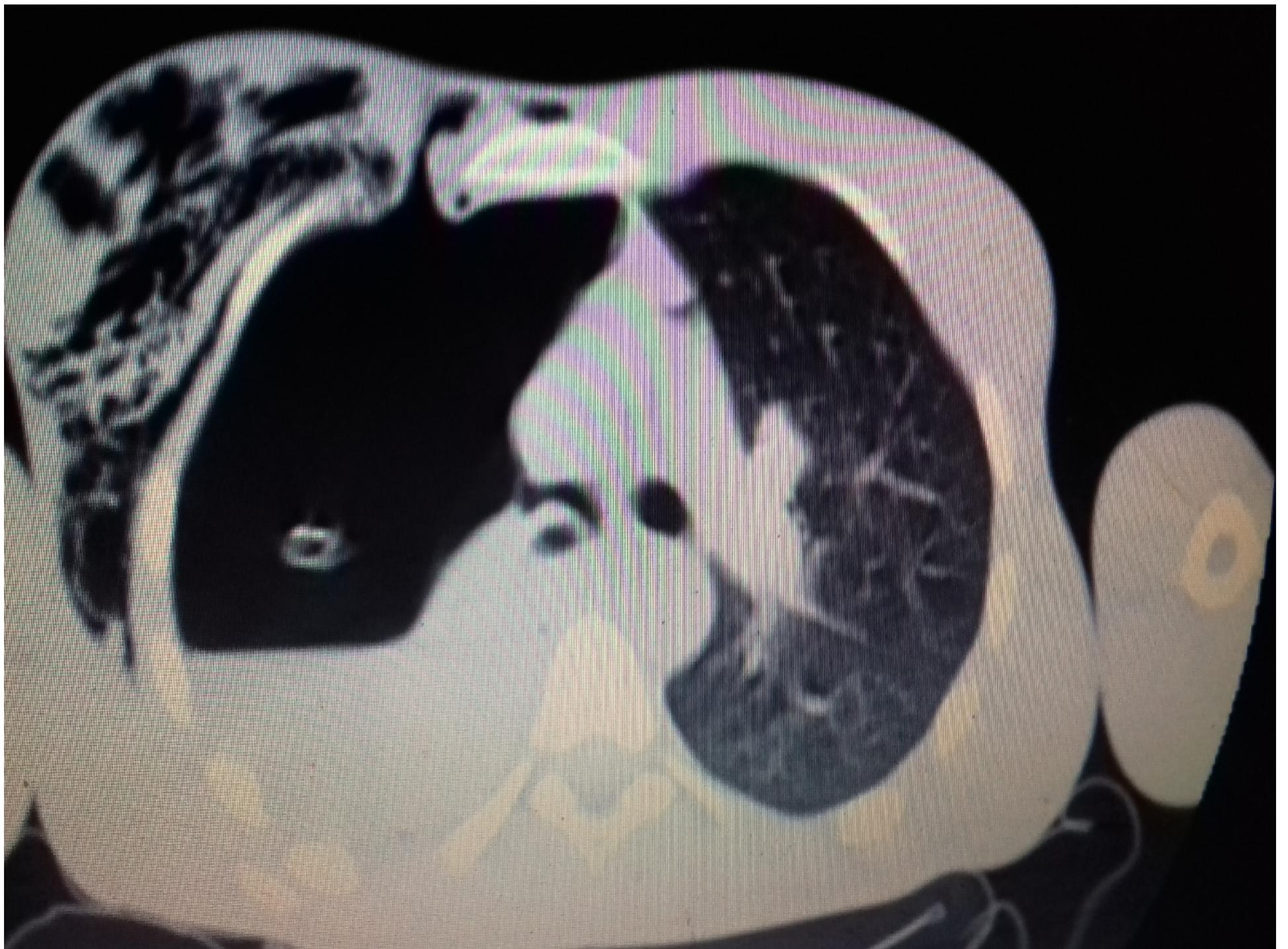

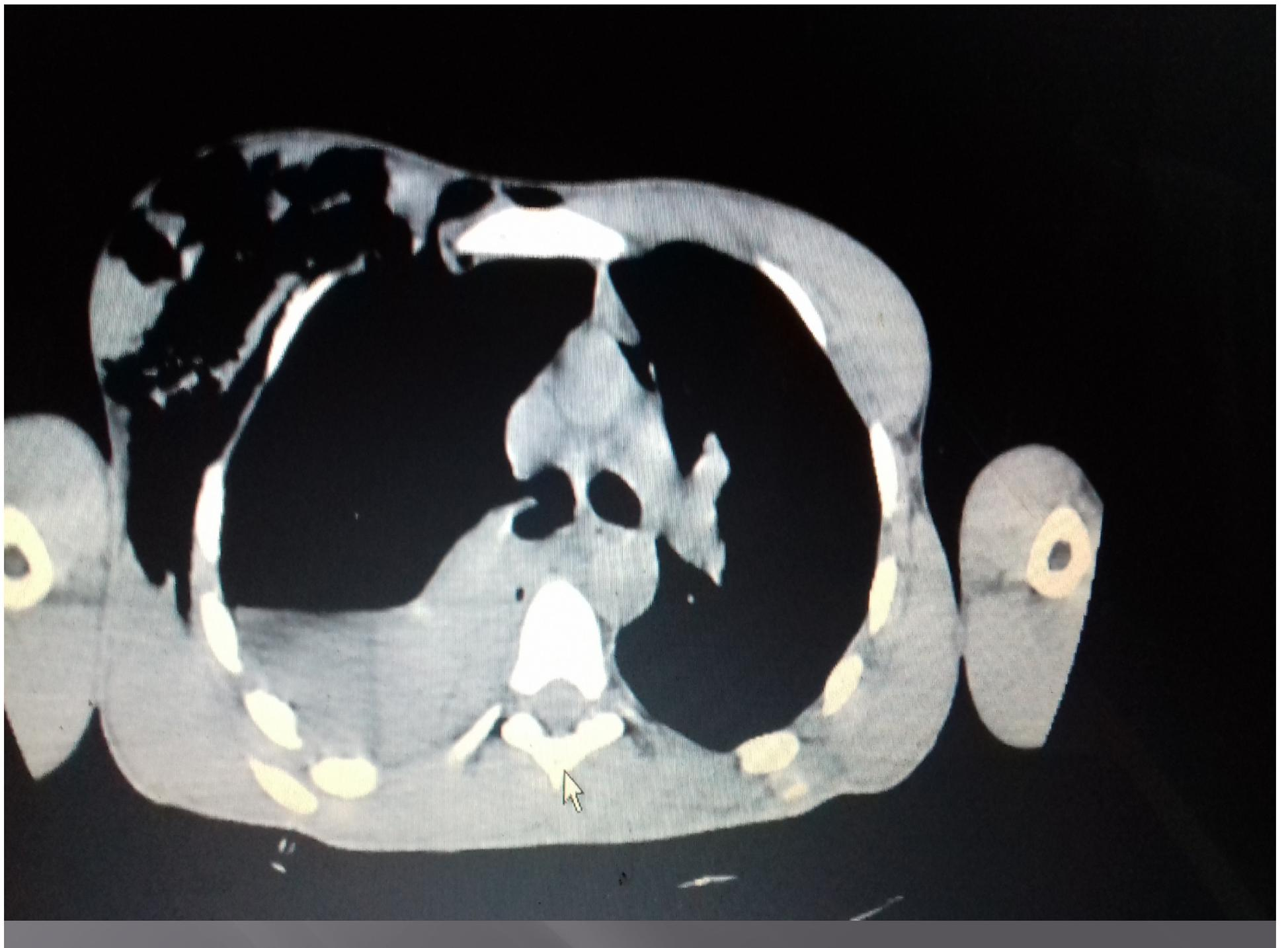

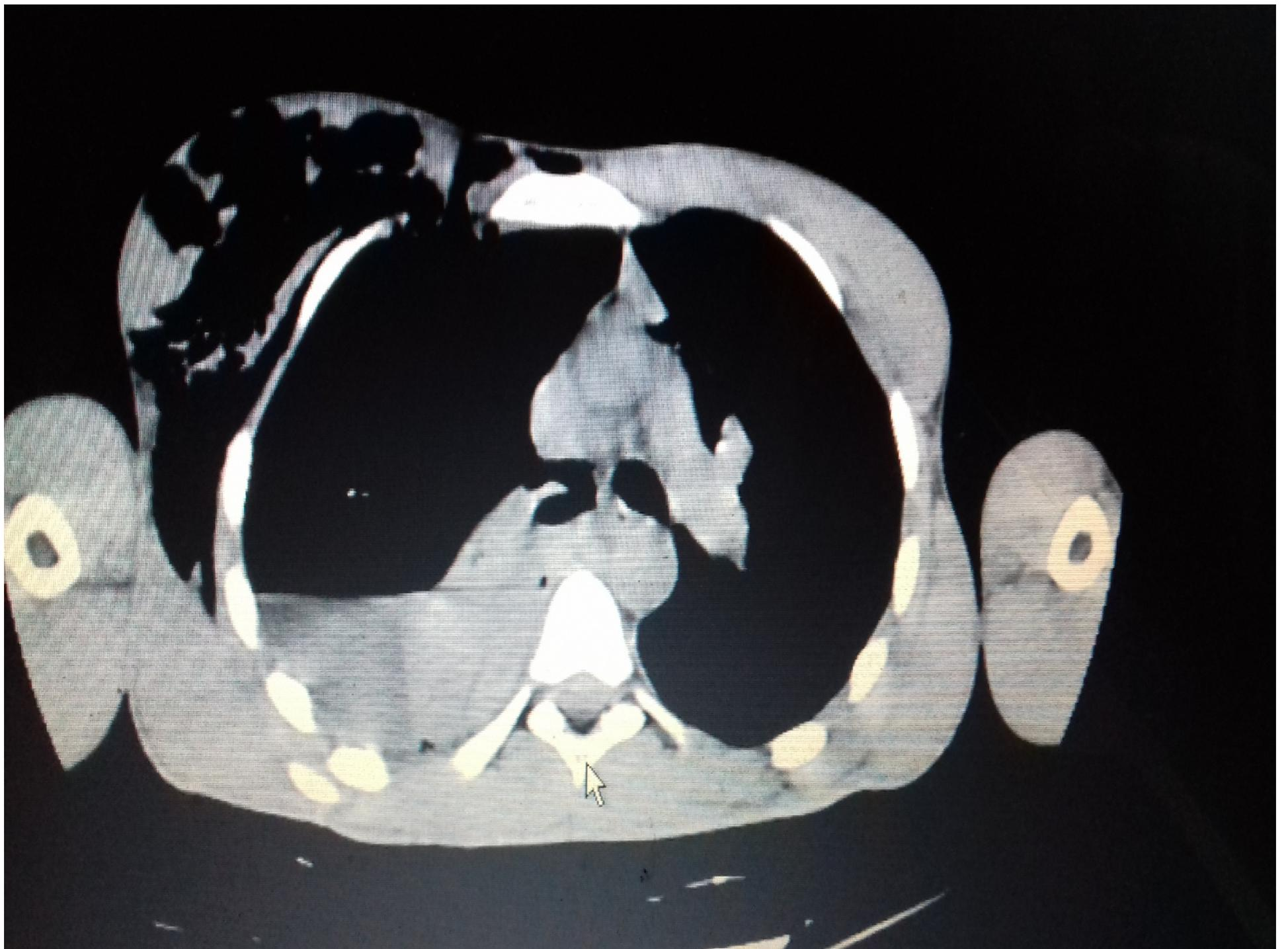

□ تم تحضير المريض لإجراء العمل الجراحي



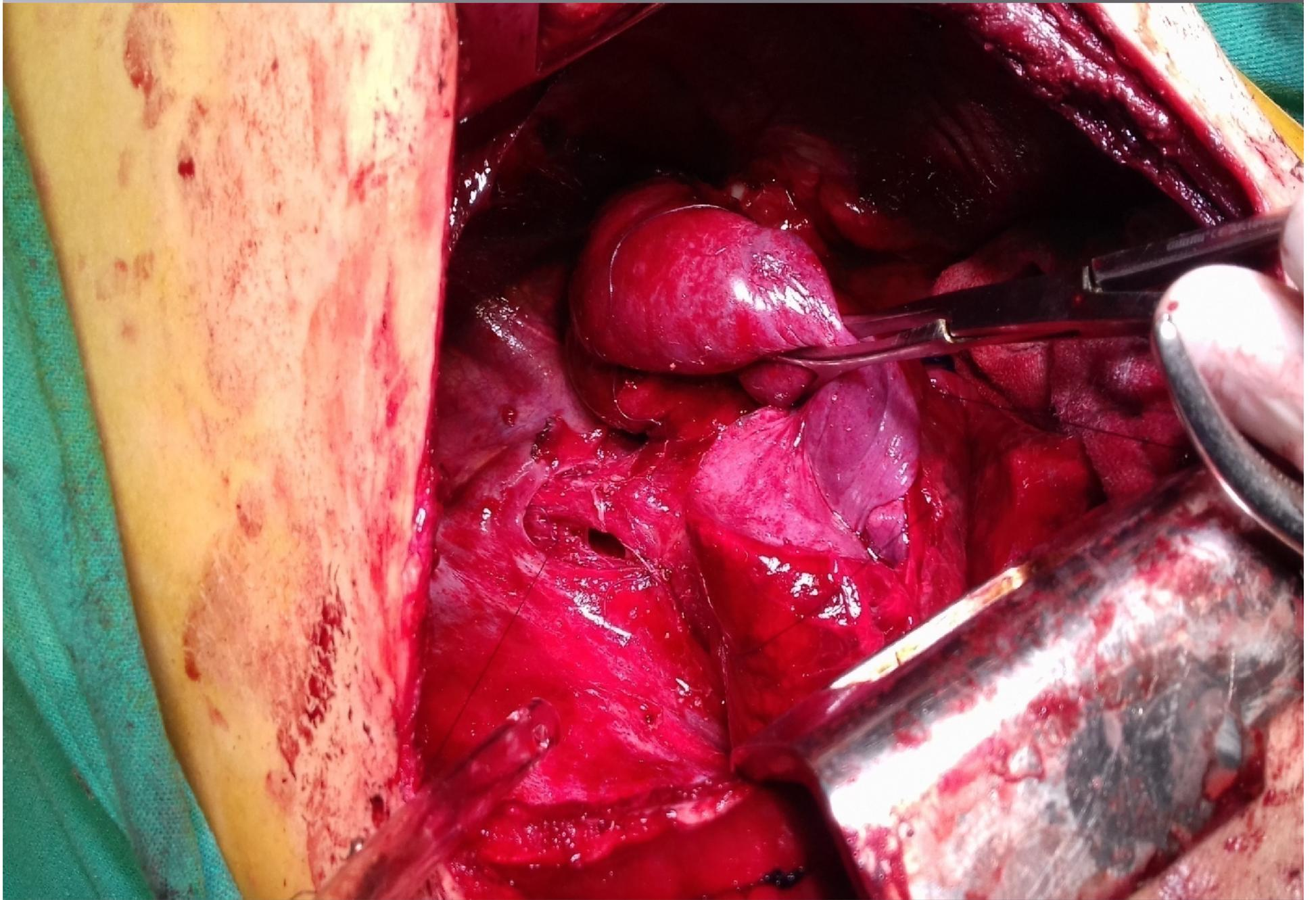

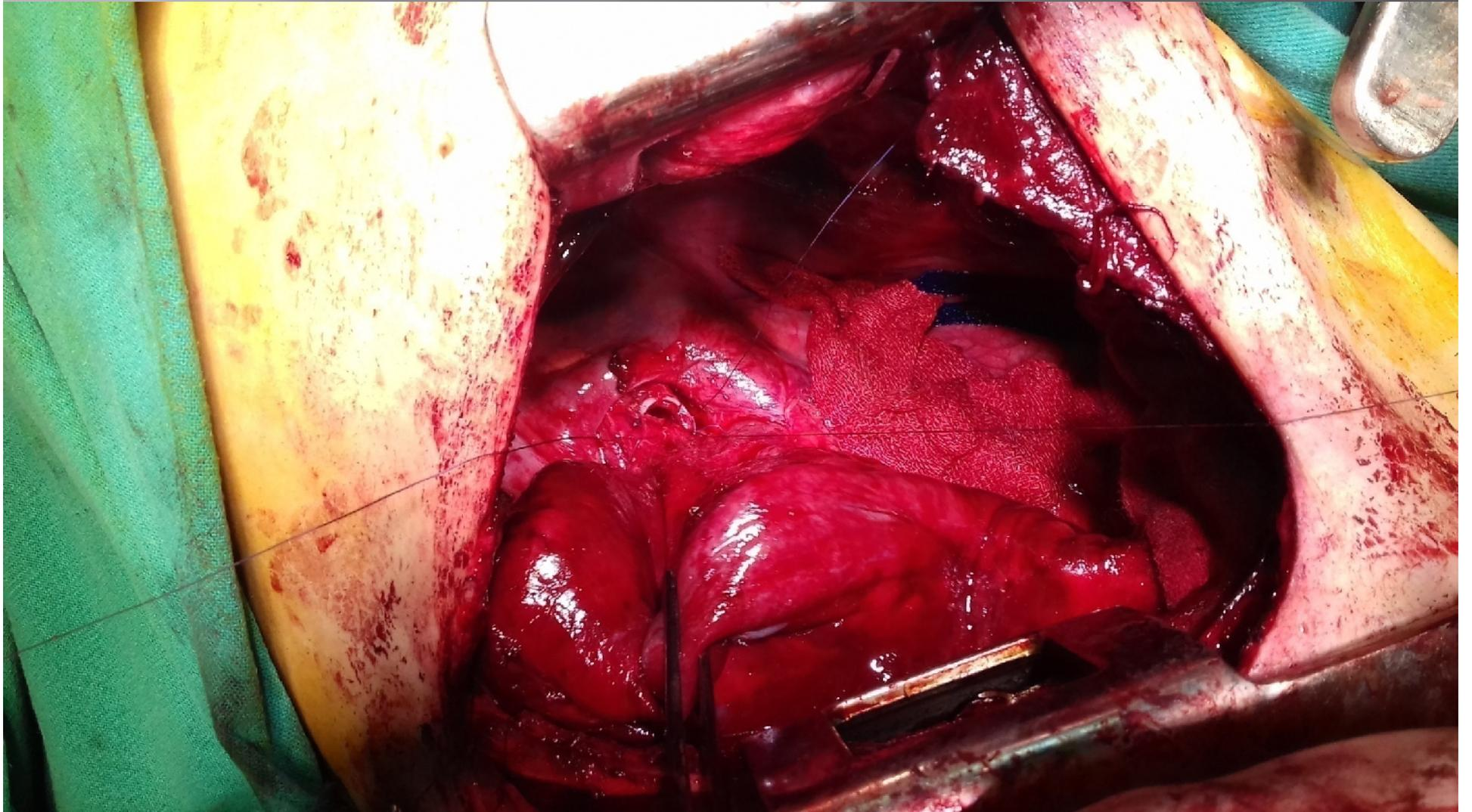

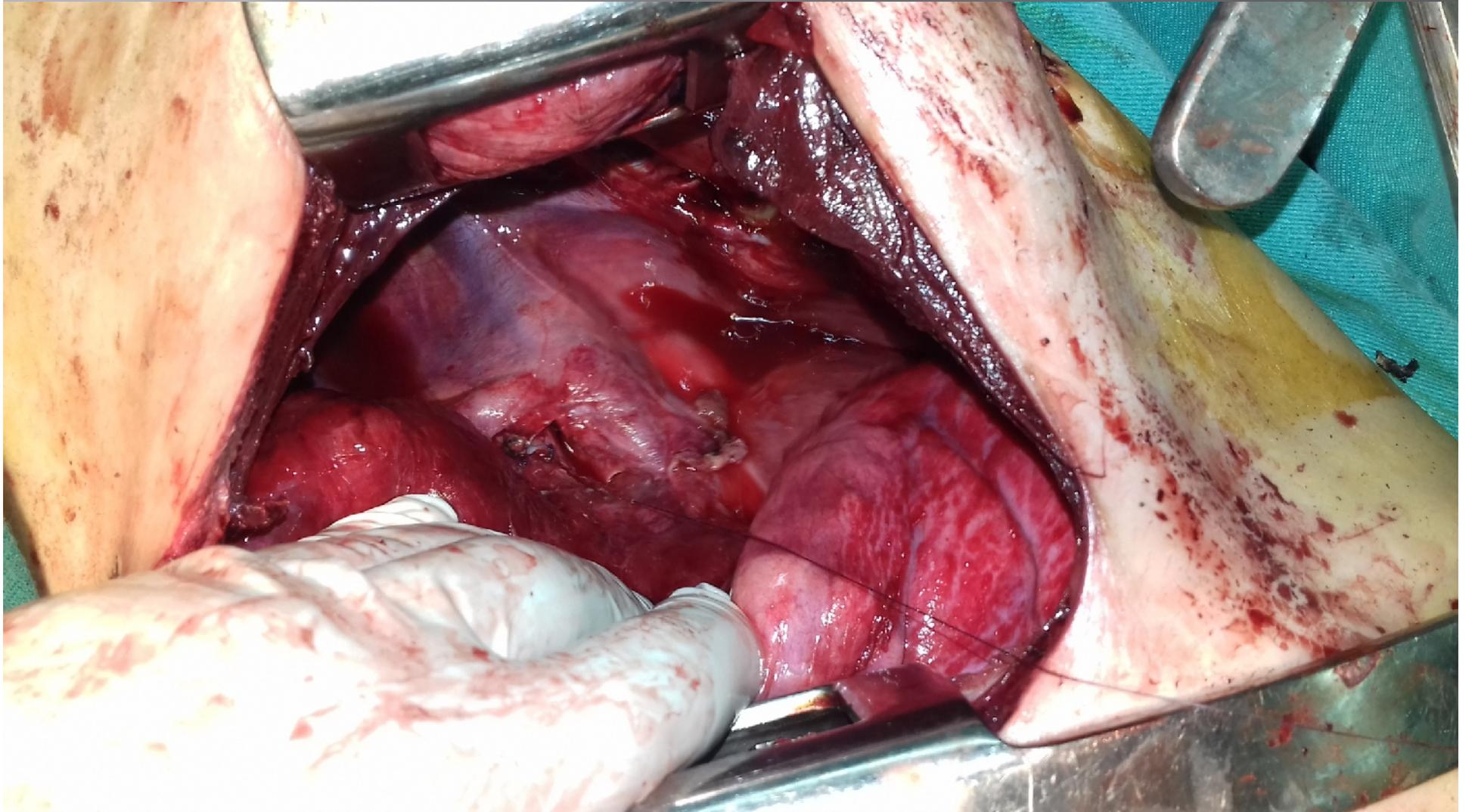

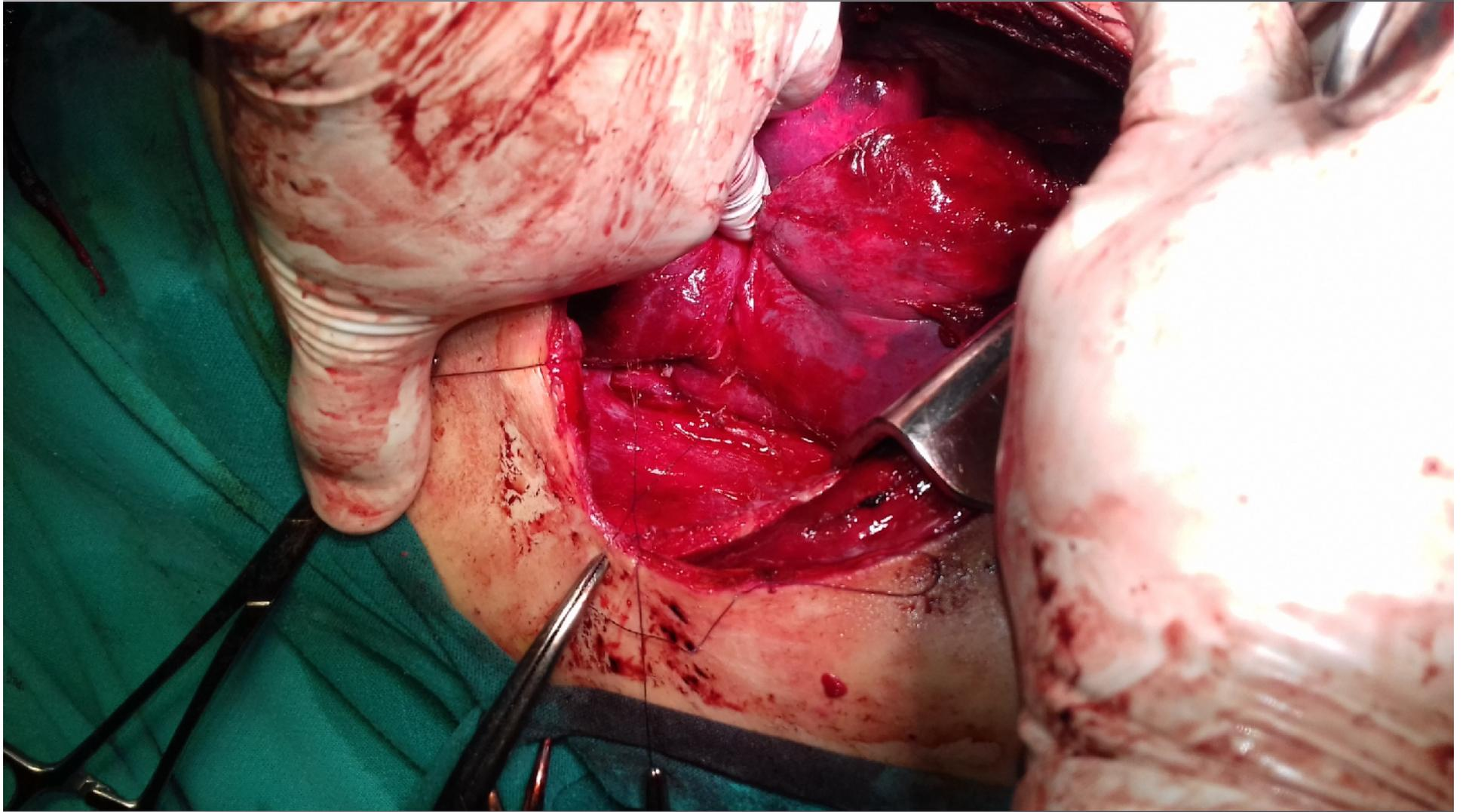

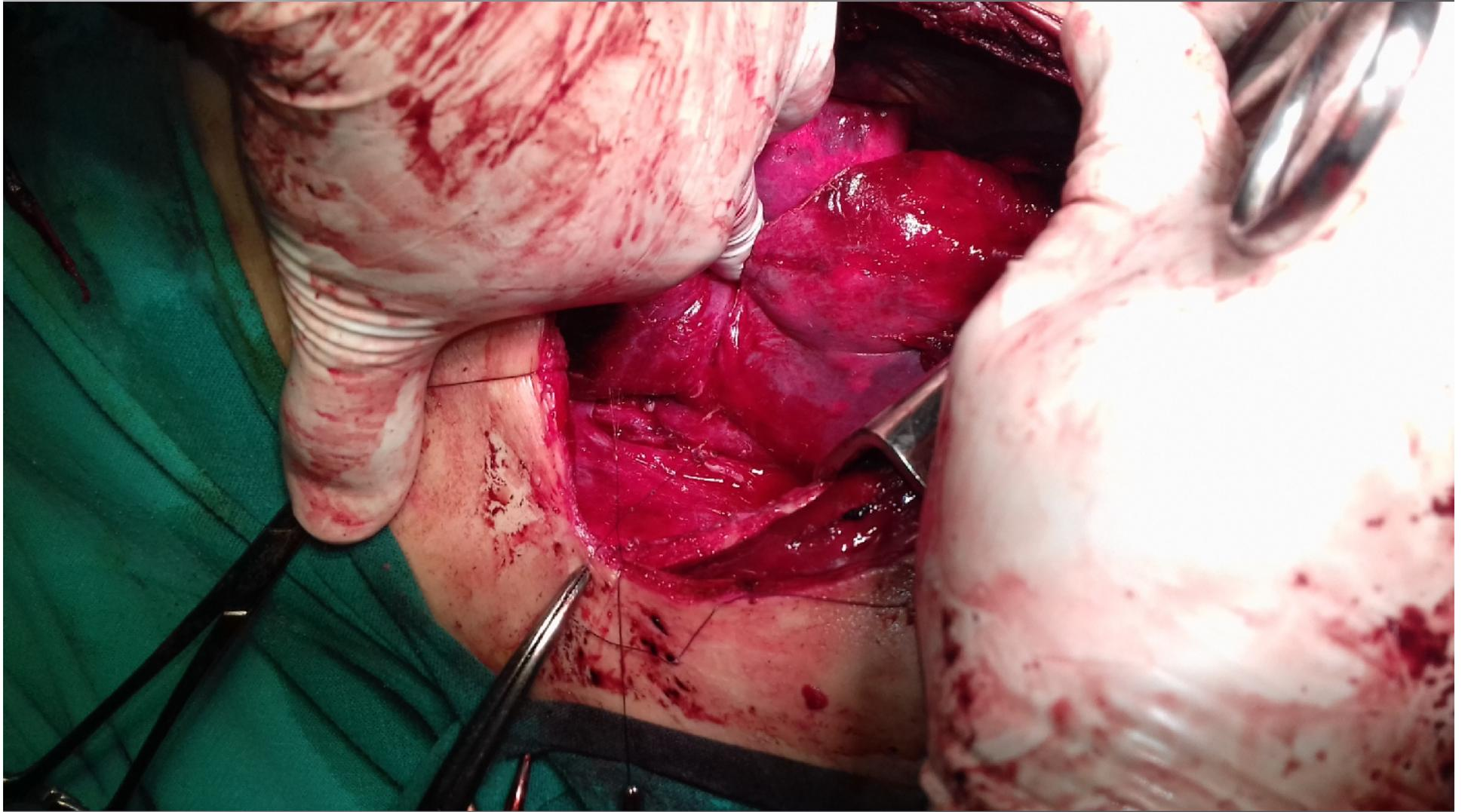

قبل المريض لمدة 24 ساعة في العناية العامة للمراقبة
تخرج المريض بعد 6 أيام بحالة عامة جيدة

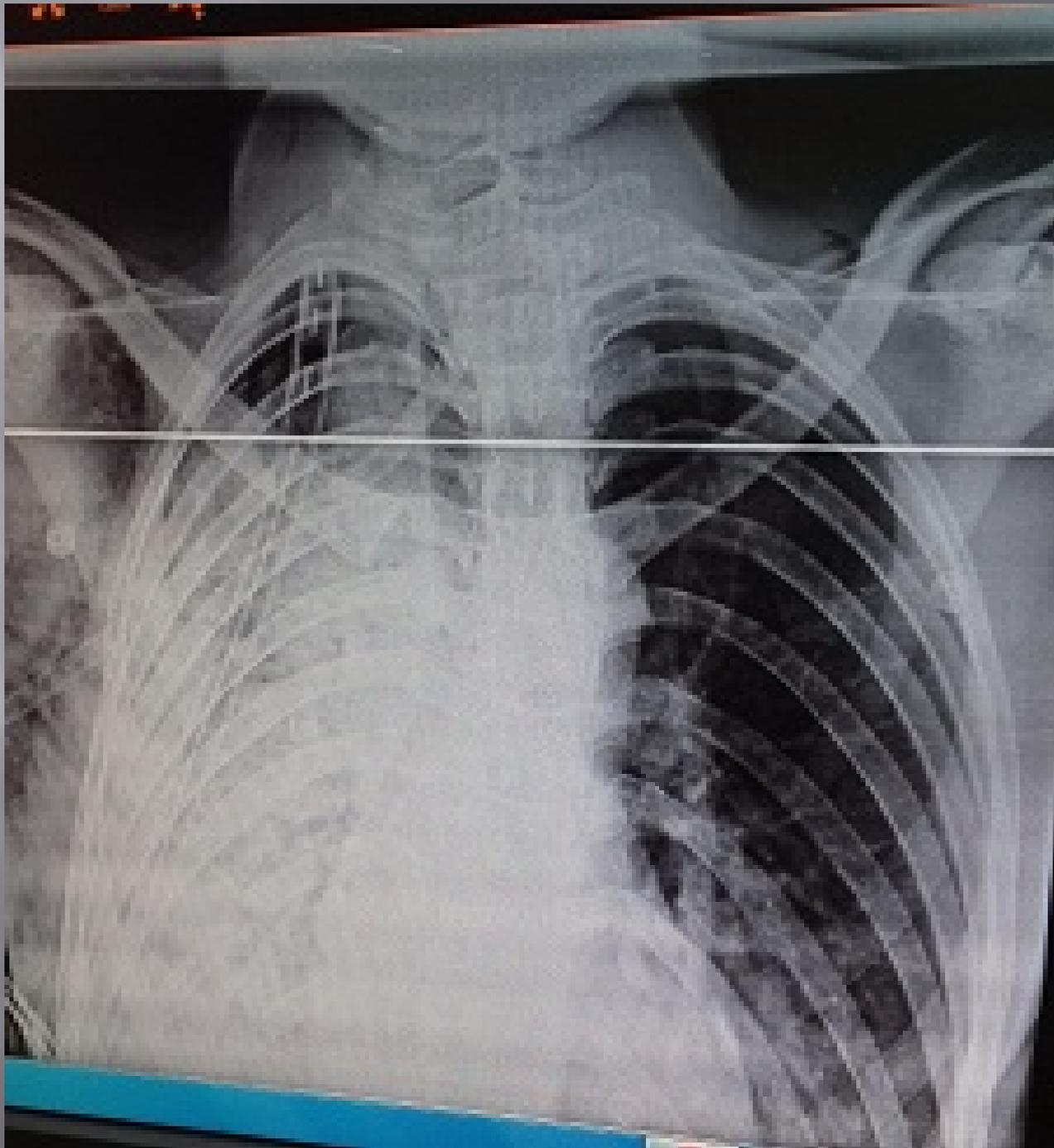

rmah khald alkhmys

28883203

M





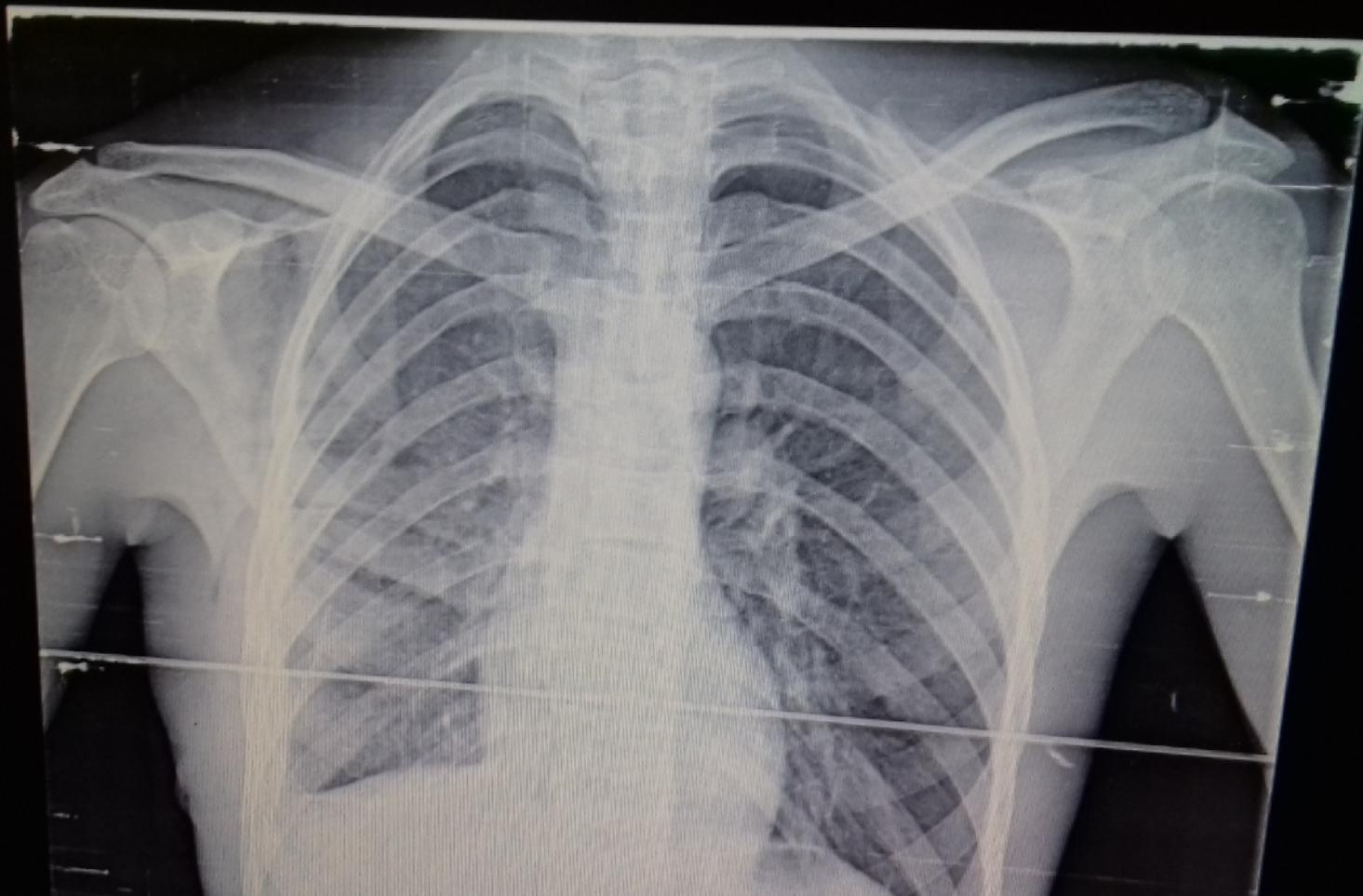

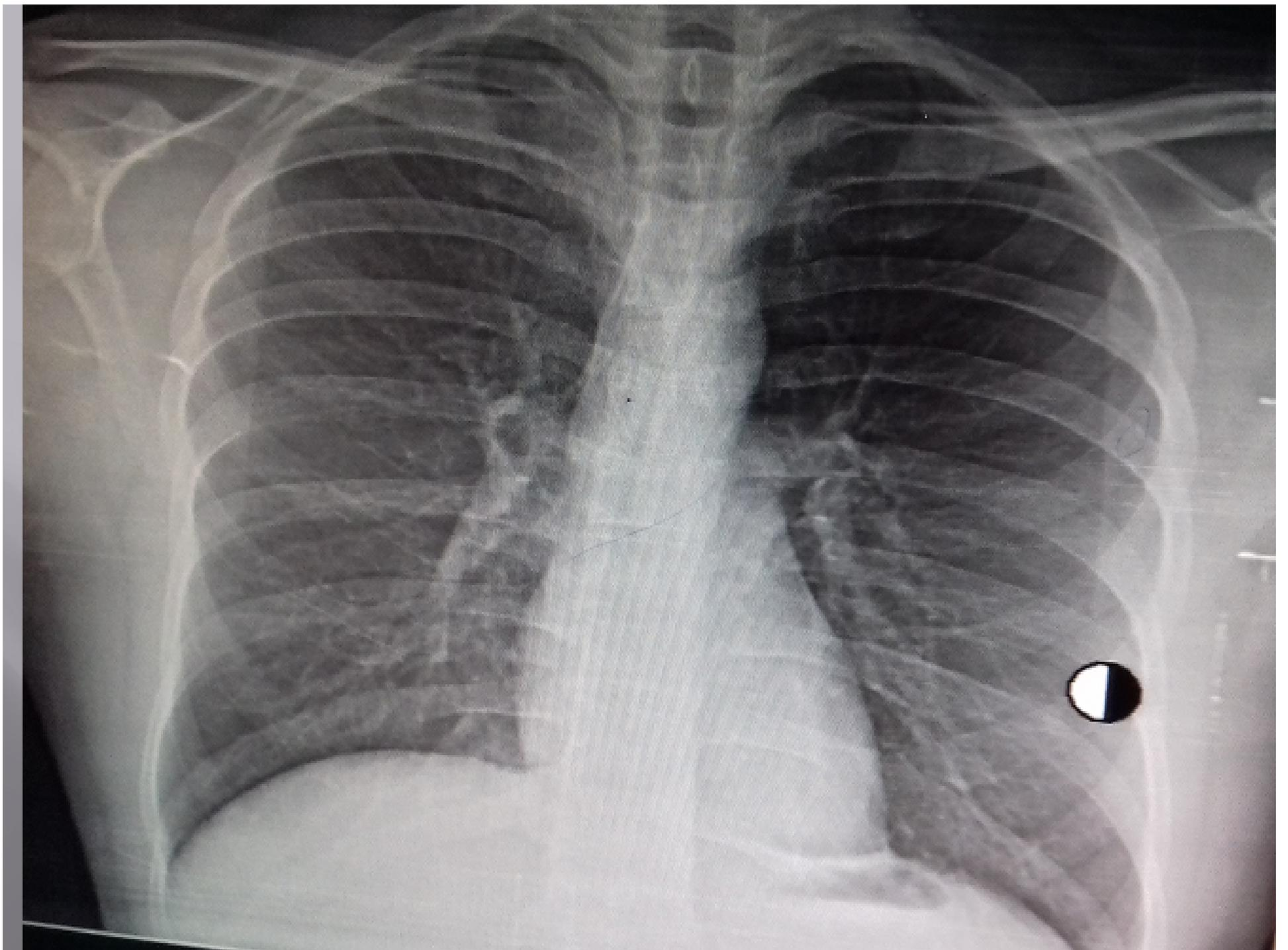

حالة سريرية

DR.MICHAEL SALLOM

□ مريض ر.م

□ 25 سنة

□ راجع مشفى دمشق محولا من مشفى آخر بقصة رض صدر تالي
لسقوط من شاهق منذ 5 أيام

□ المريض مجرى له تفجير صدر أيمن بسبب ريح صدرية مع
انصباب جنب

□ لدى المريض ناسور قصيبي وتسريب هوائي مستمر مع انخماص
رئوي أيمن تام

الفحص السريري

- حالة عامة متوسطة
- زلة تنفسية متوسطة
- نفاخ غازي شديد تحت الجلد مع تسريب هوائي مستمر من مفجر الصدر
- إصغاء الصدر : غياب أصوات تام في الصدر الأيمن
- SPO2:88%
- التحاليل المخبرية : ضمن الحدود الطبيعية

CXR □

التصوير الطبقي المحوري □

lenovo





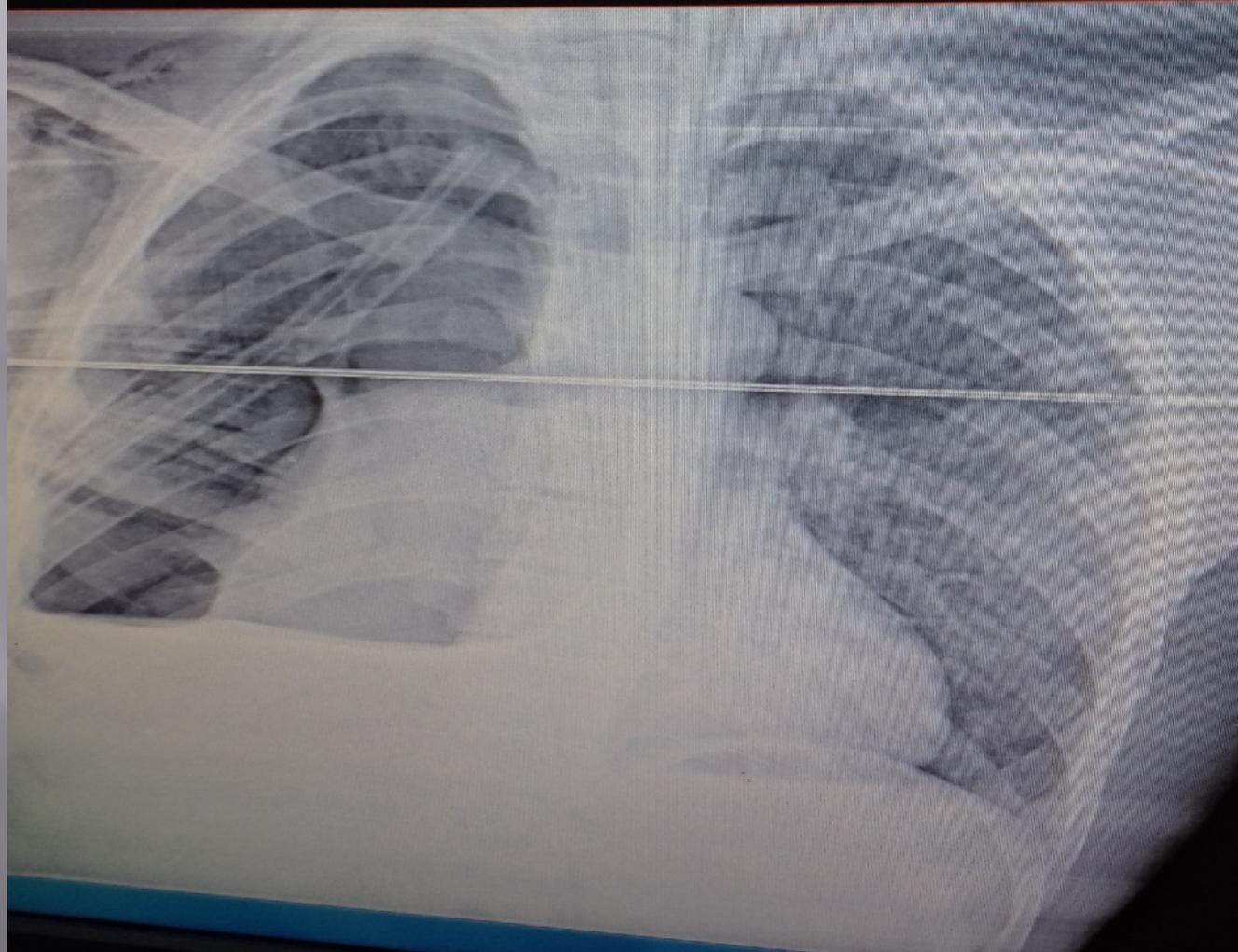

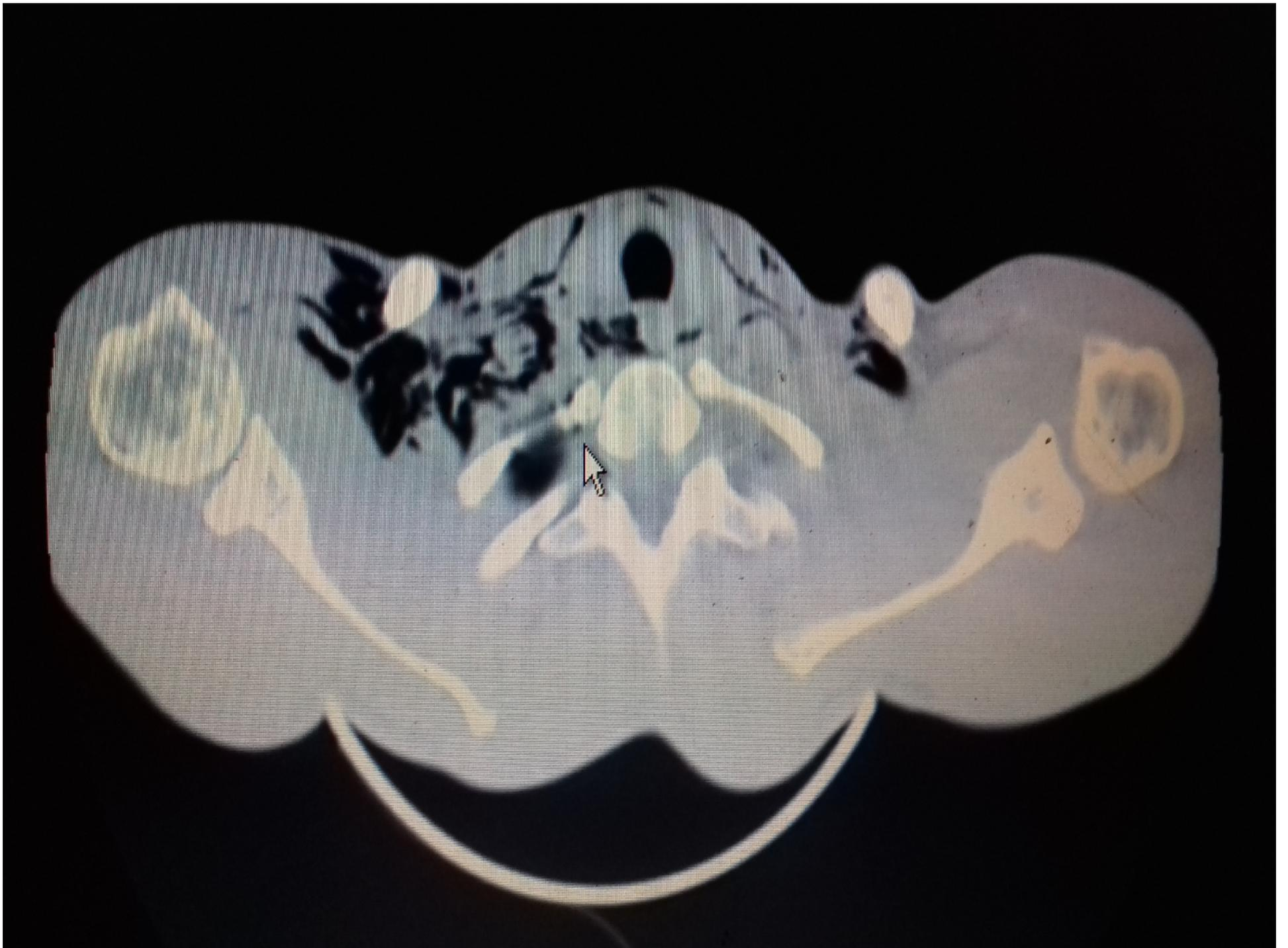

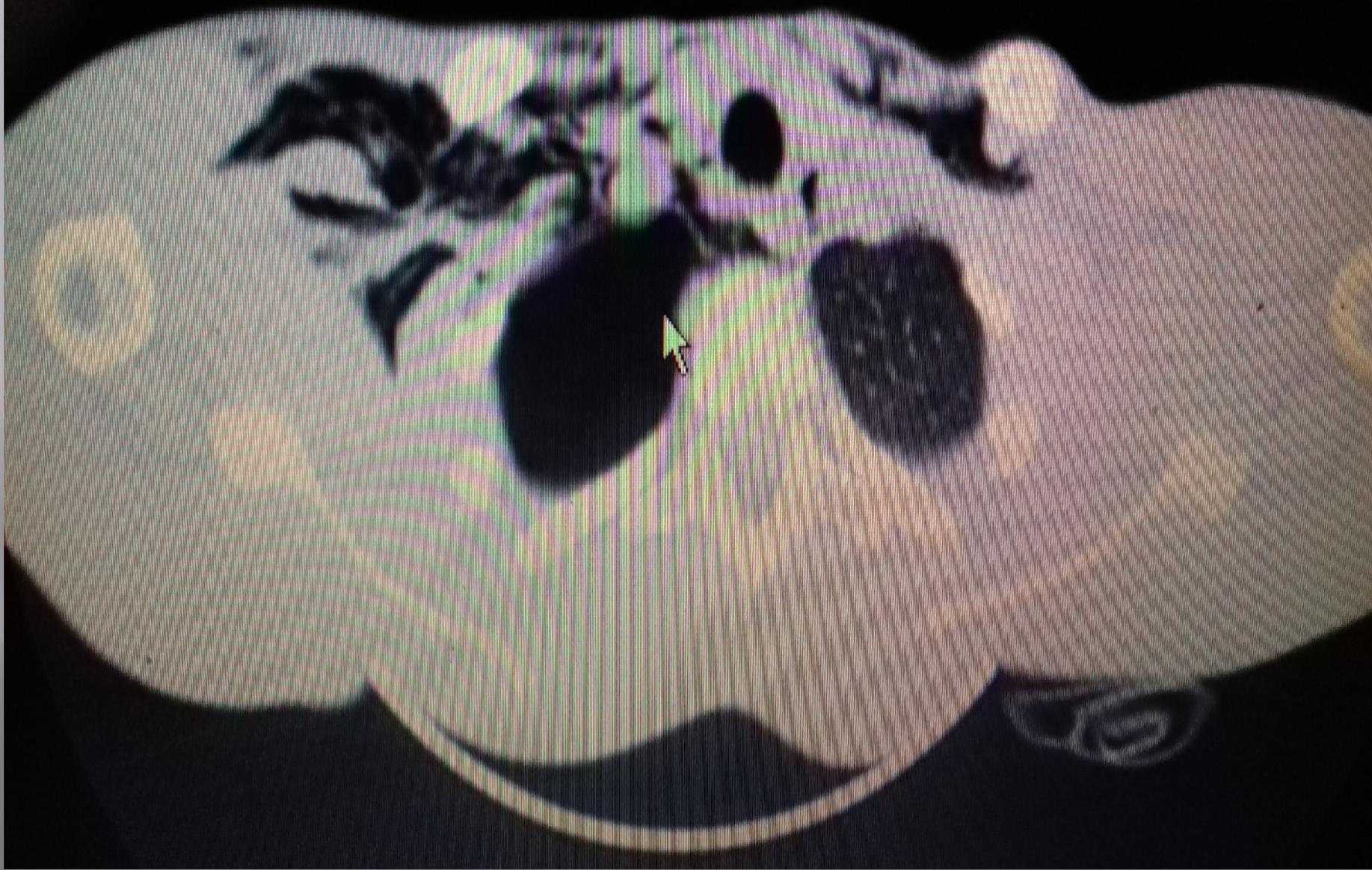

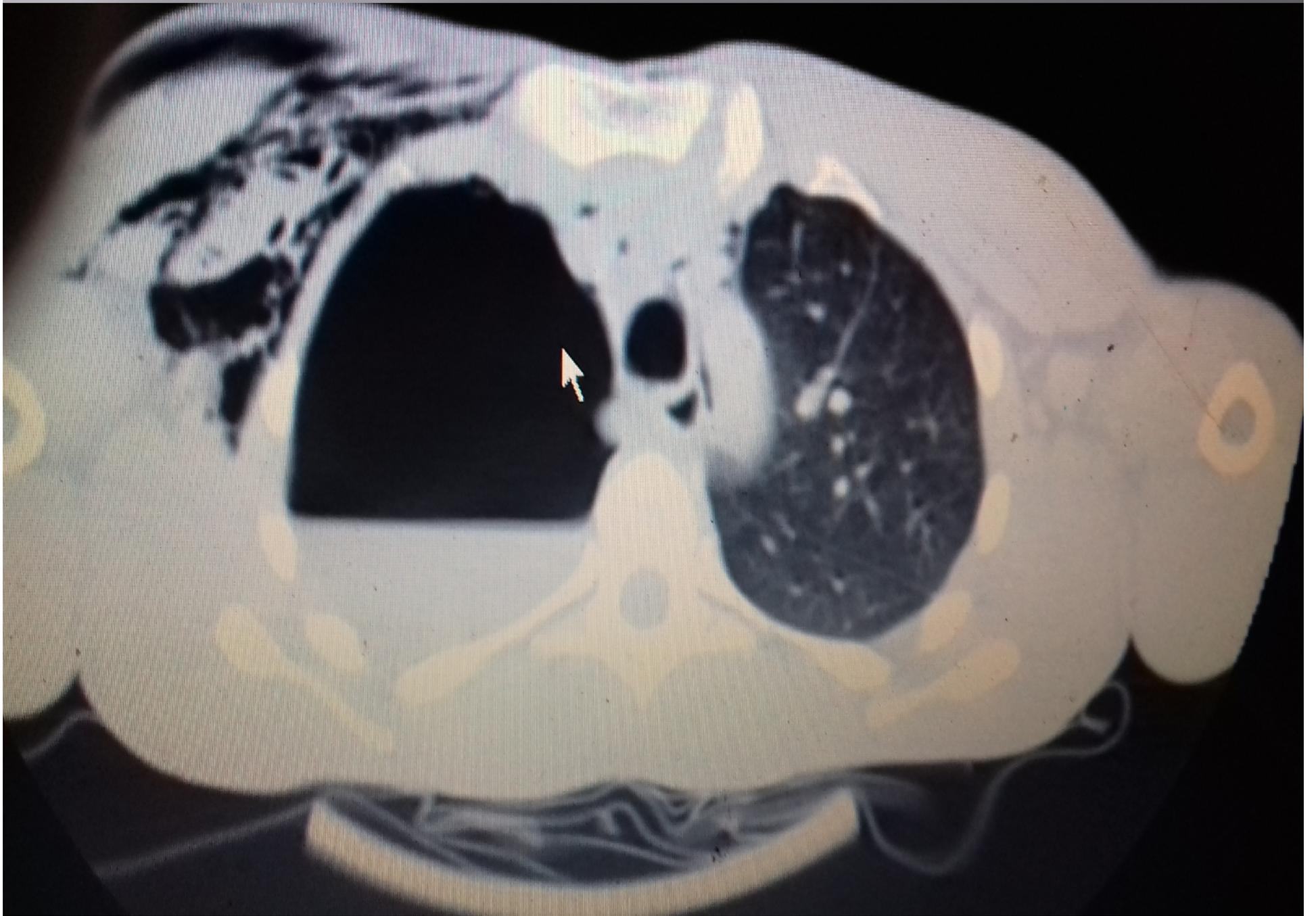

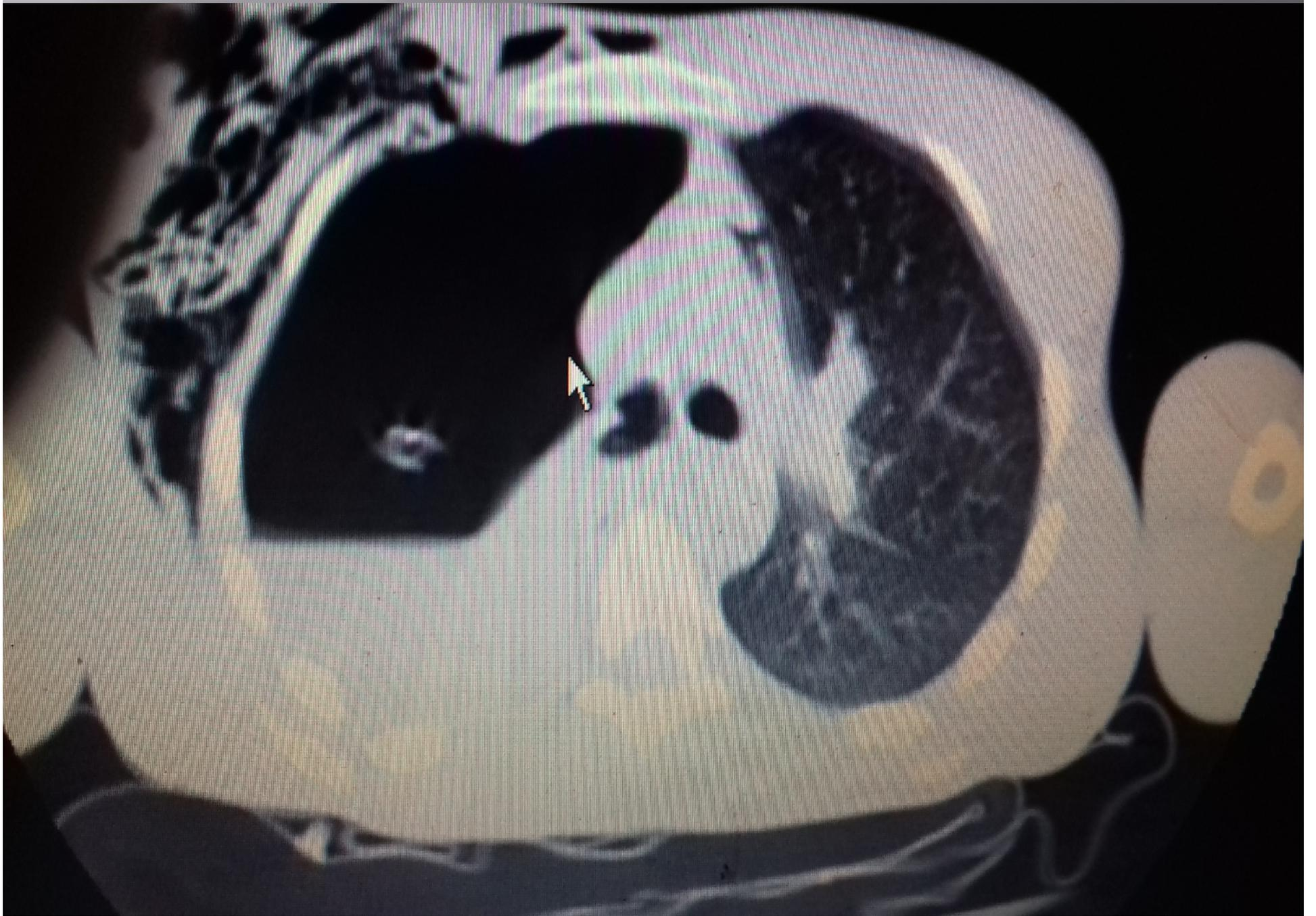

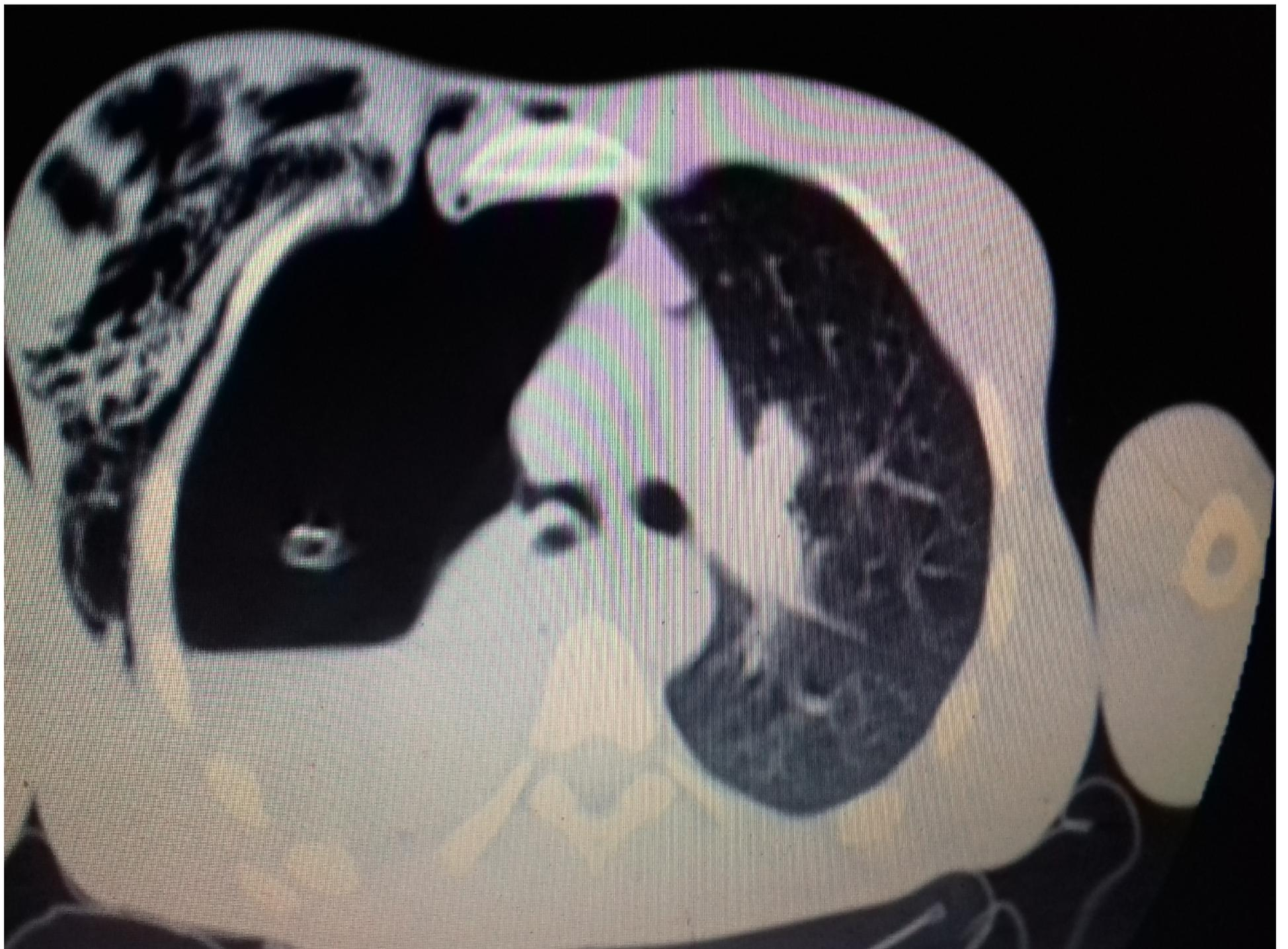

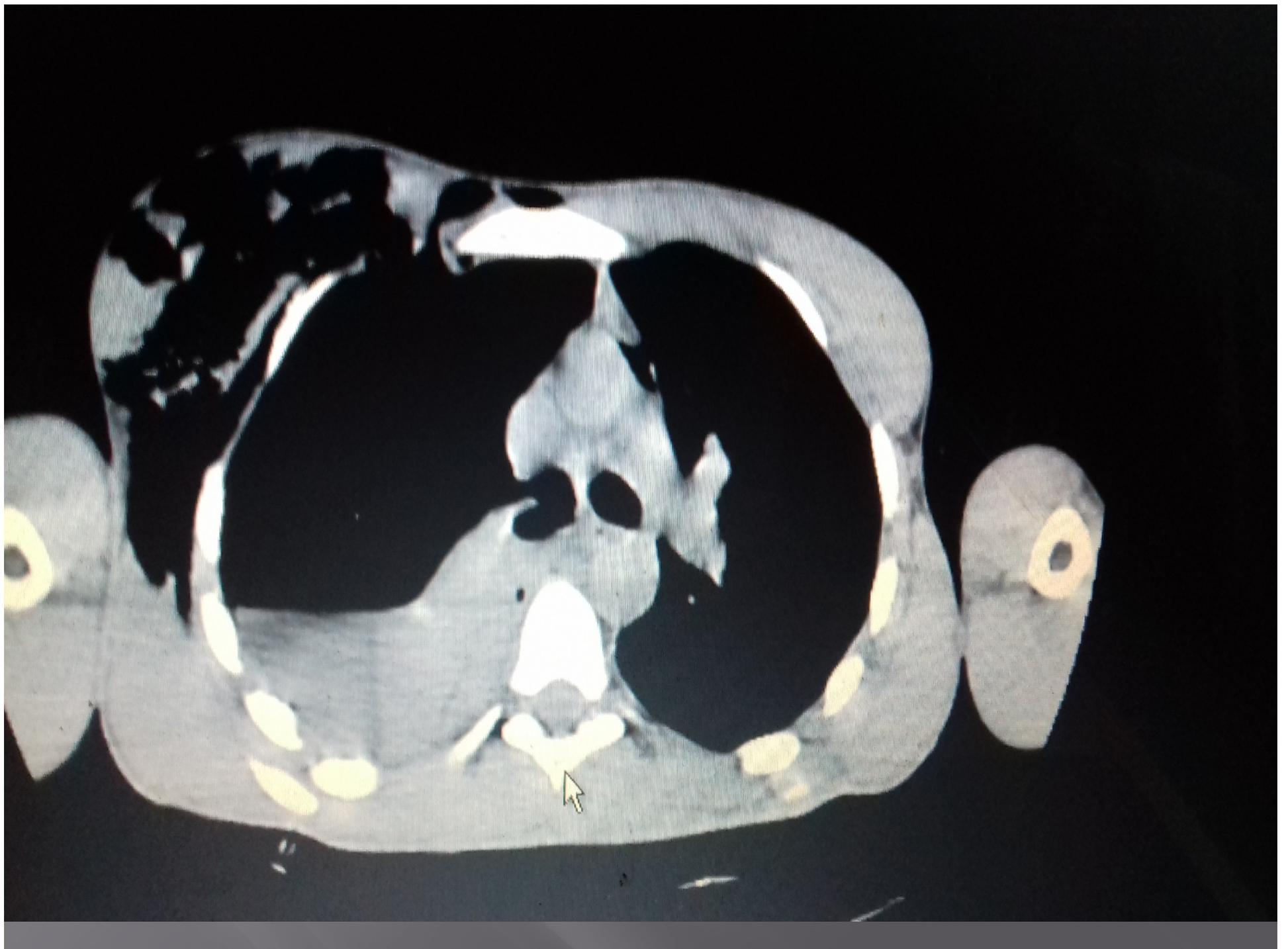

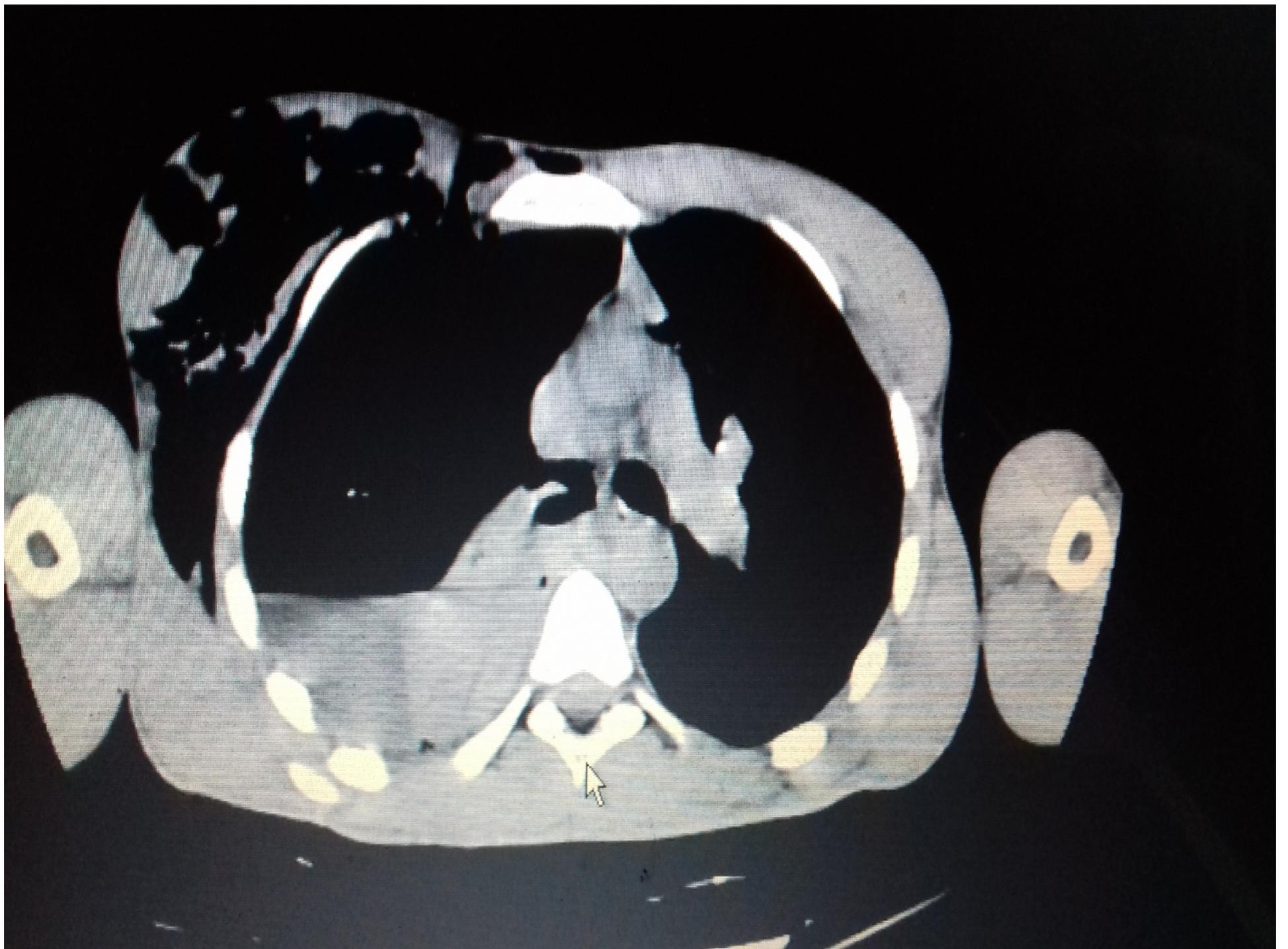

□ تم تحضير المريض لإجراء العمل الجراحي



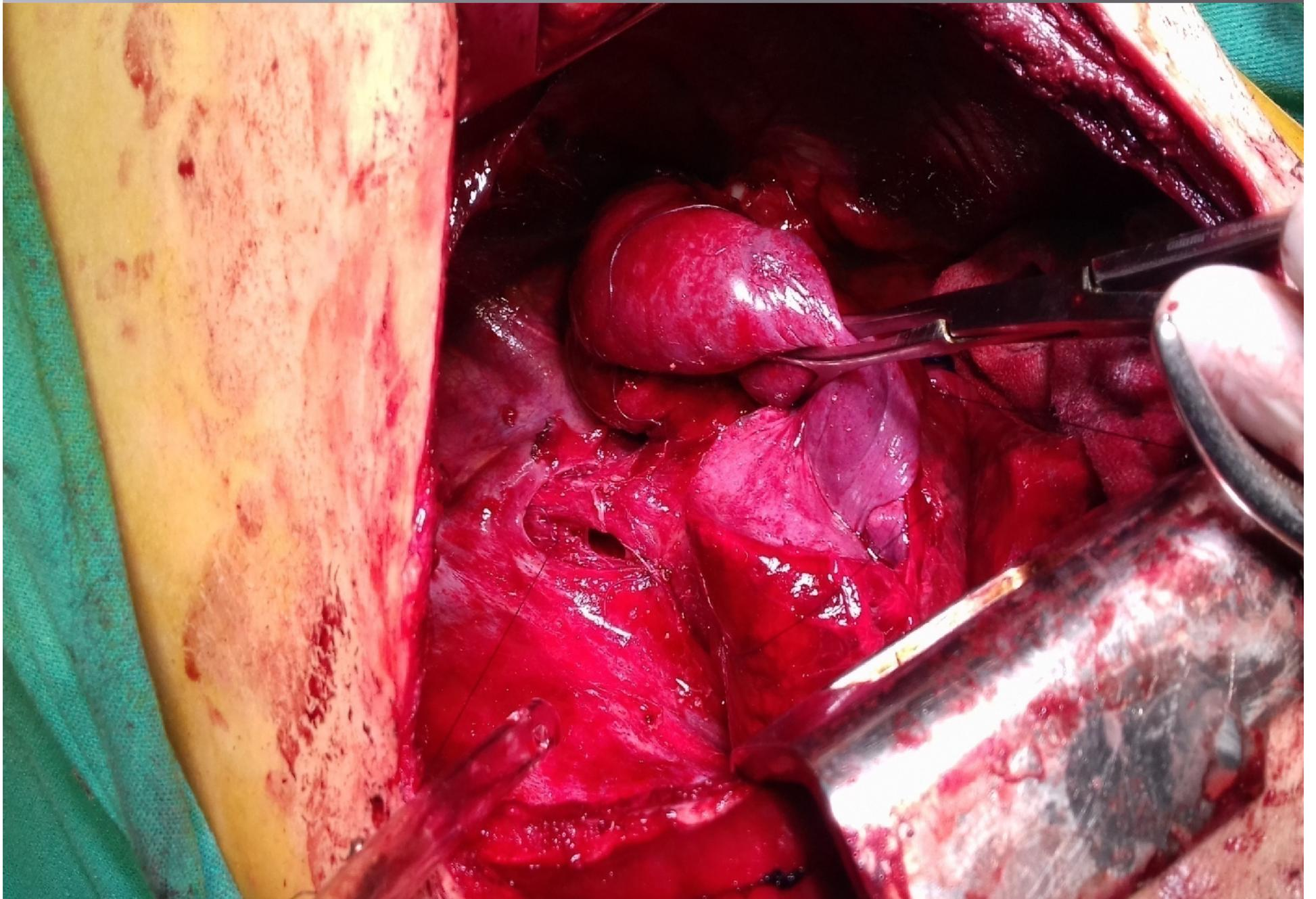

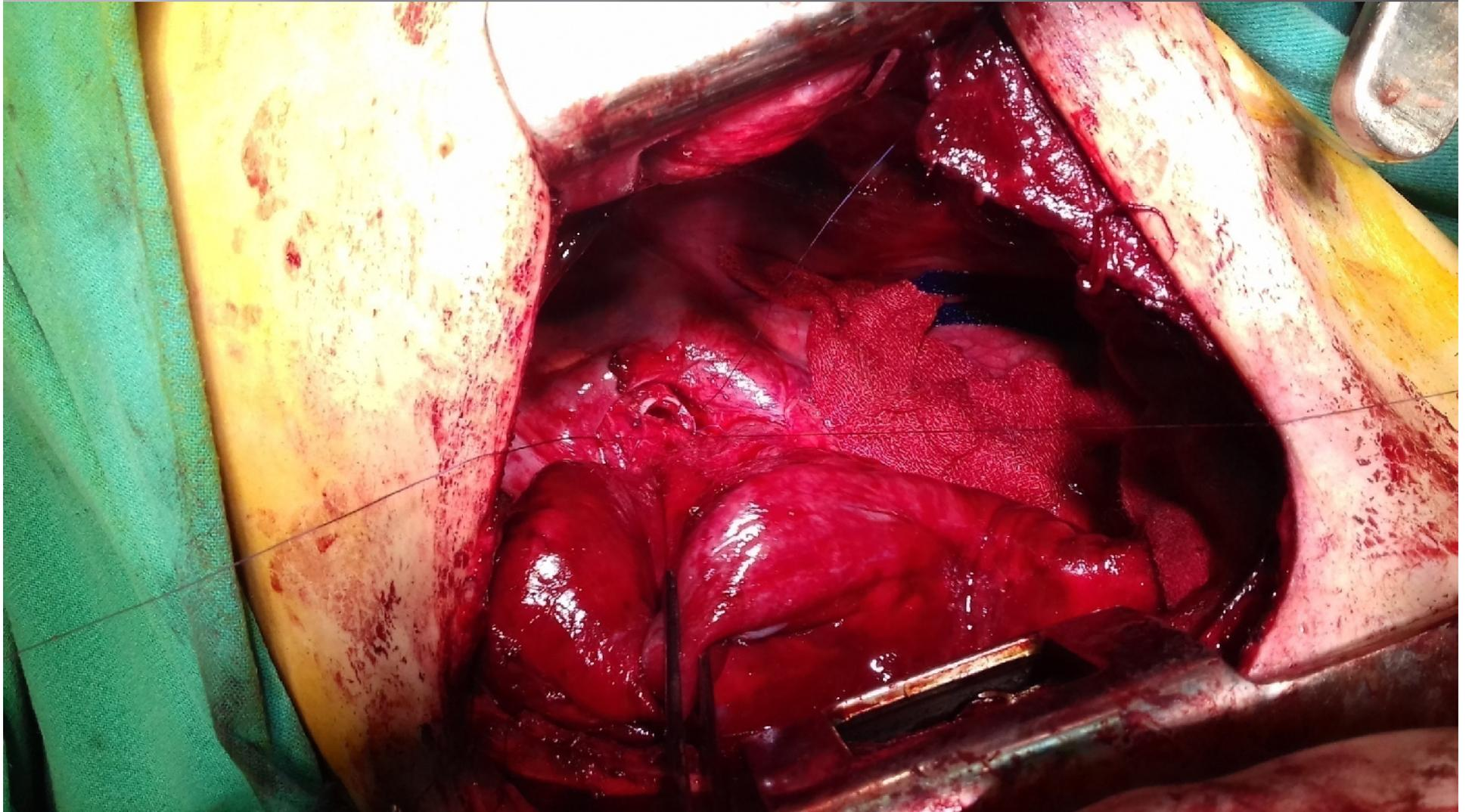

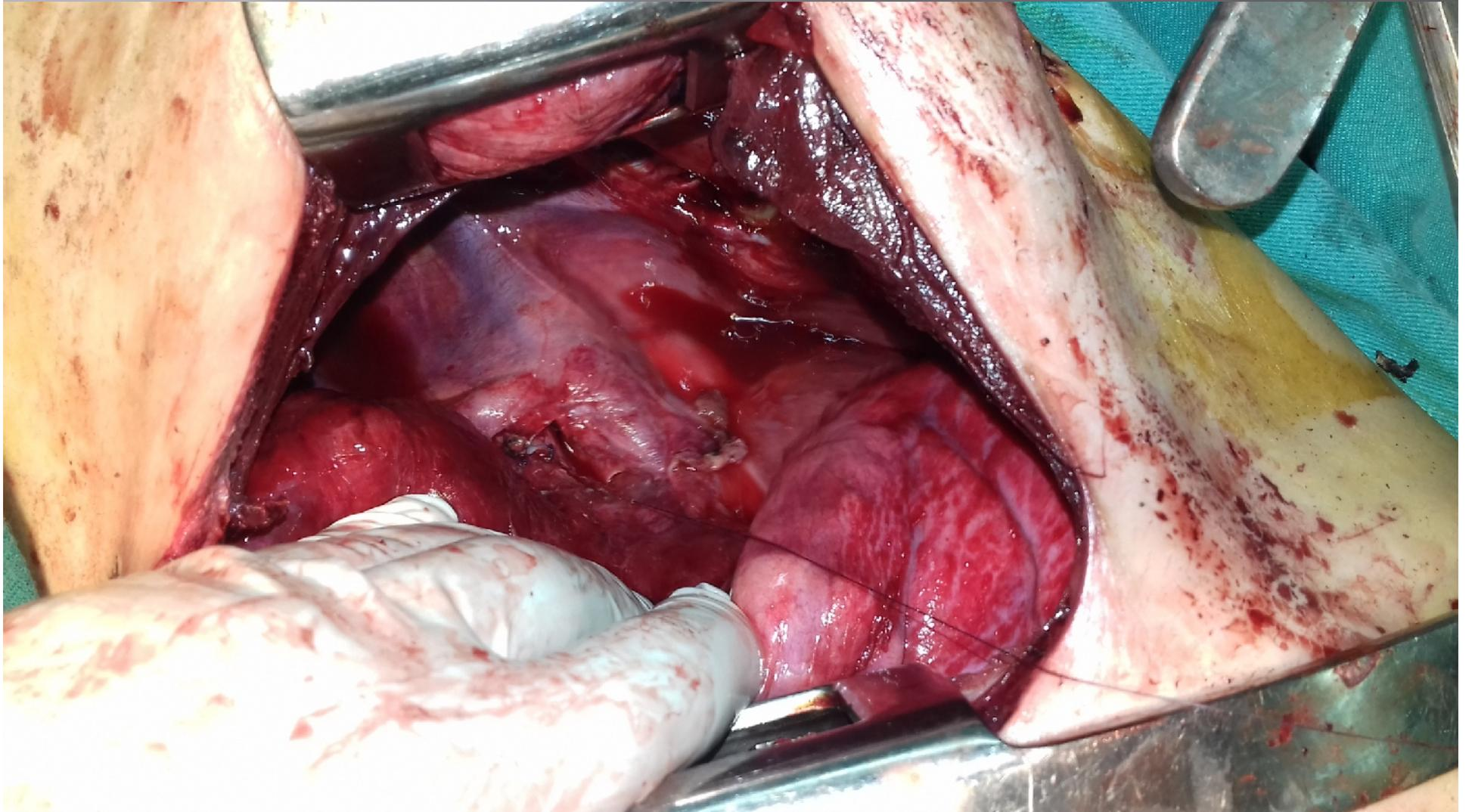

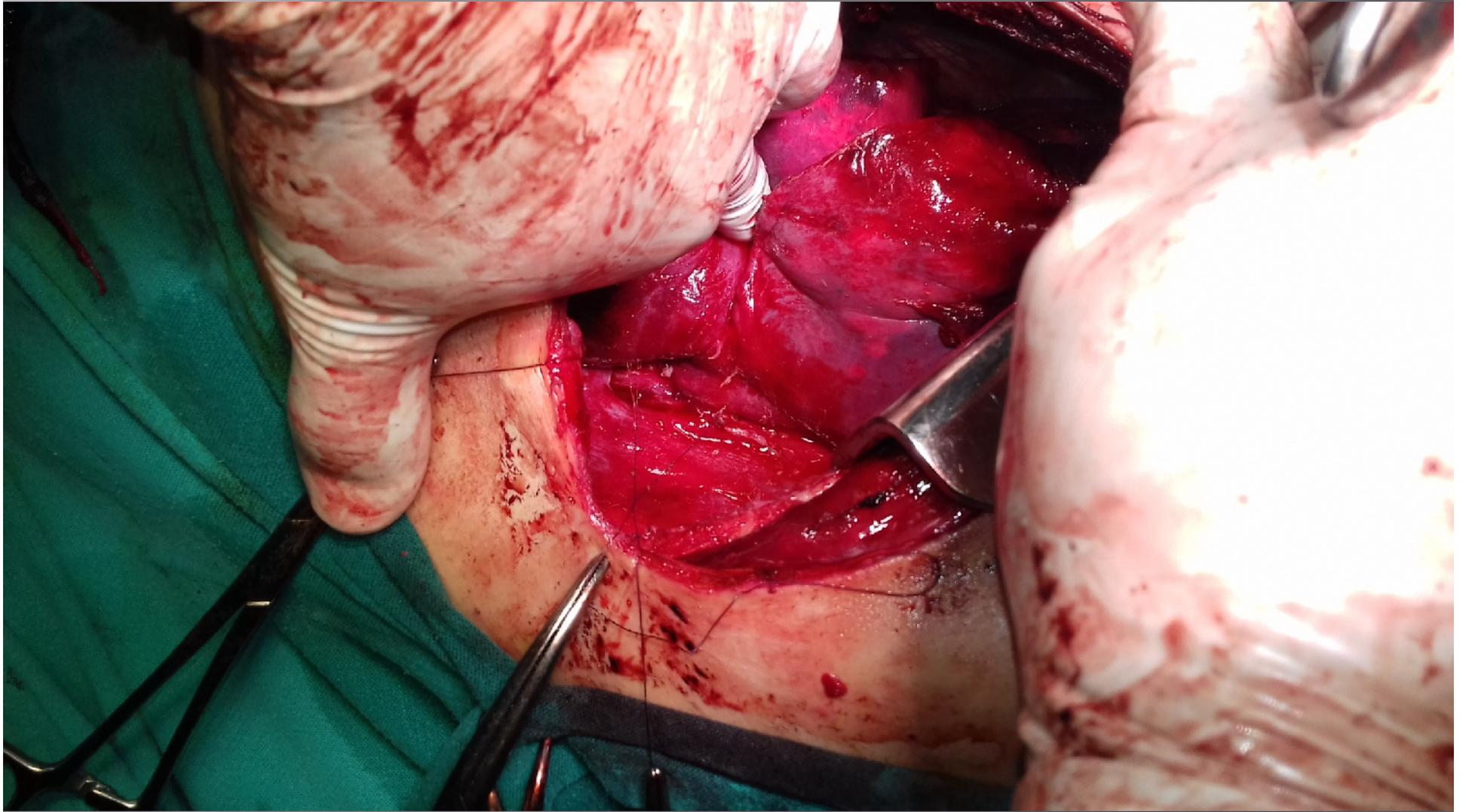

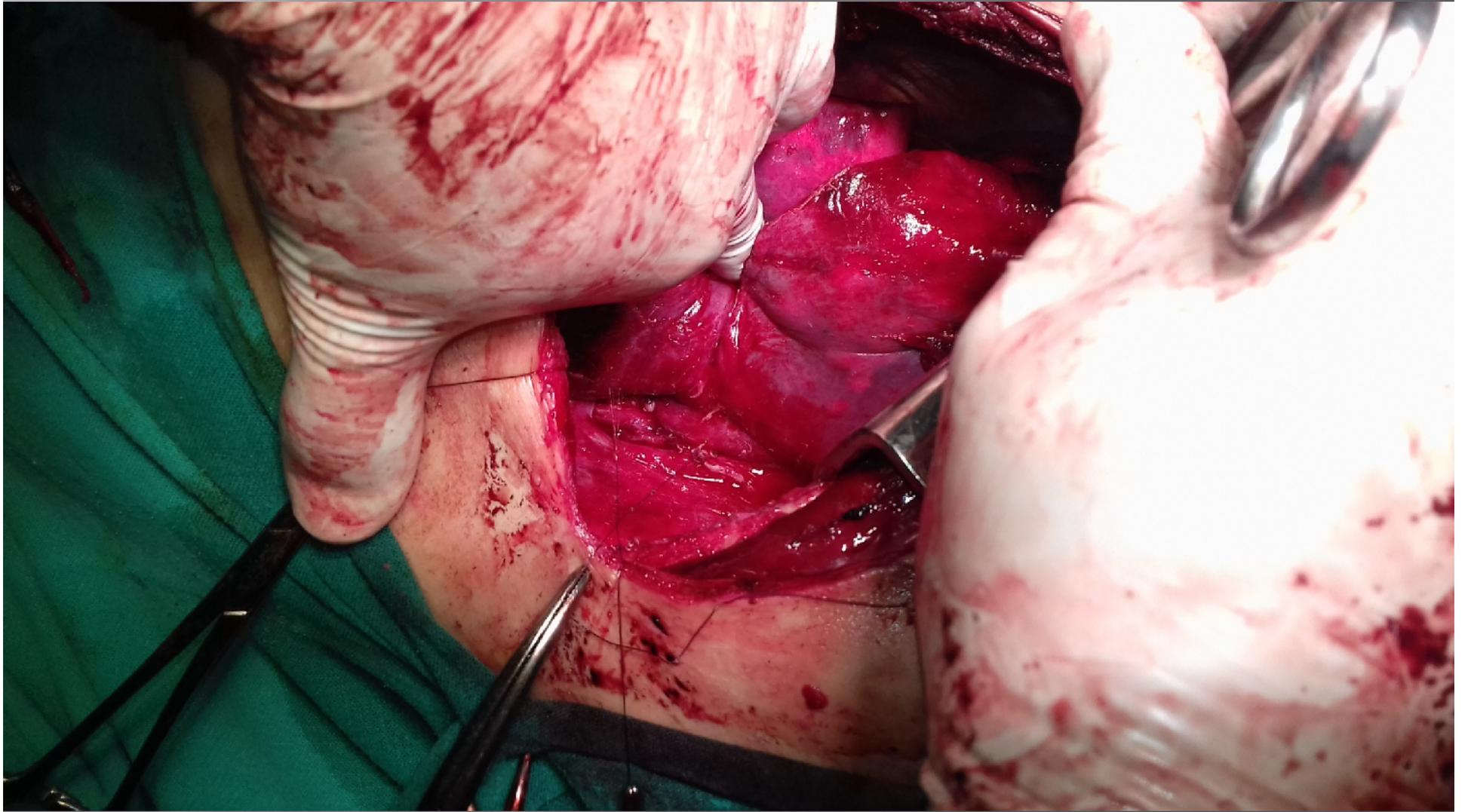

قبل المريض لمدة 24 ساعة في العناية العامة للمراقبة
تخرج المريض بعد 6 أيام بحالة عامة جيدة



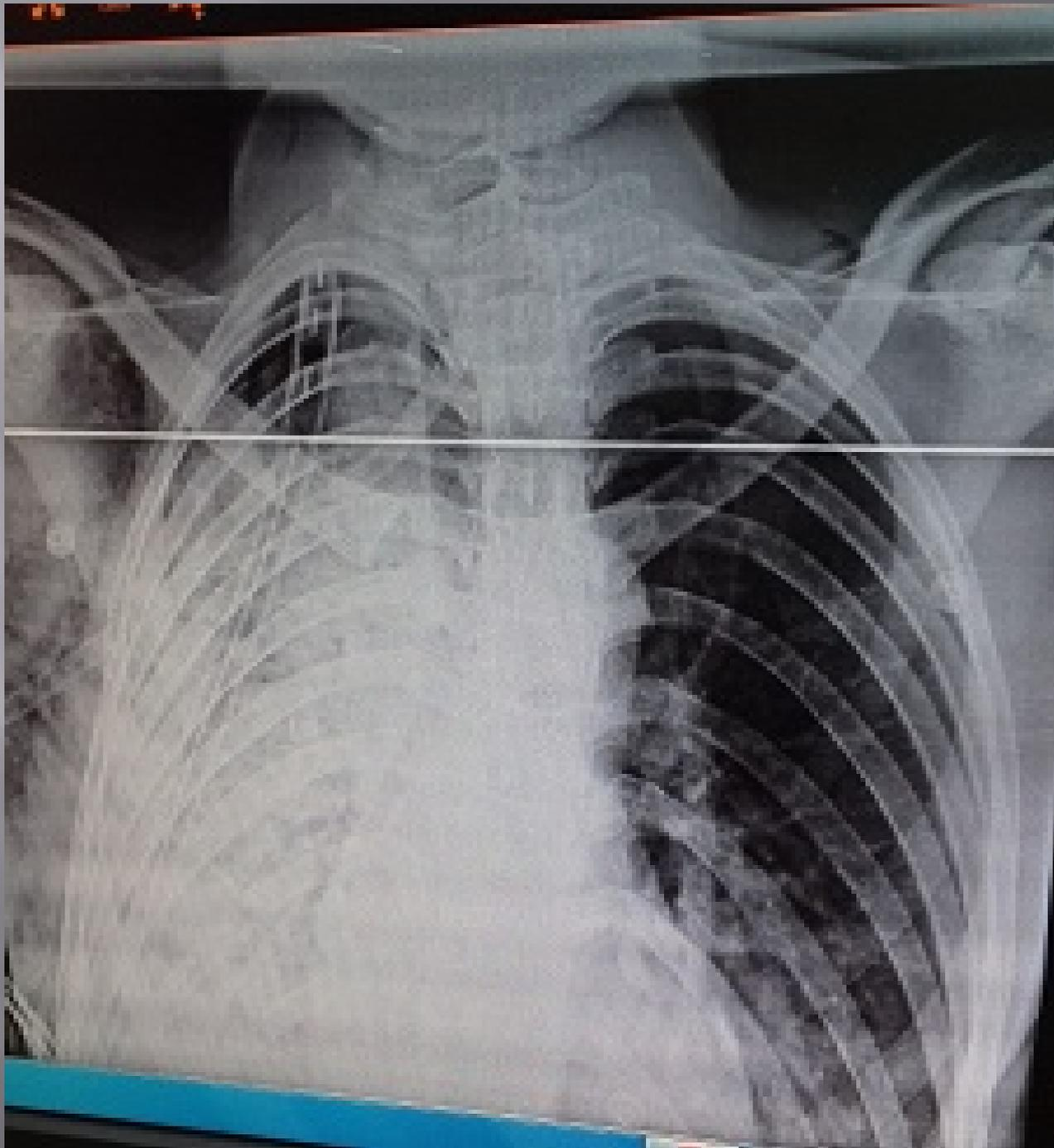

rmah khald alkhmys

28883203

M

