الجمهورية العربية السورية
مشفى ابن النفيس
الشعبة الصدرية

تقديم : الدكتورة دانيه ابراهيم

بإشراف رئاسة القسم :الدكتورة وفاء صالح

معلومات الحالة

- المريضة : أ. ر 45 سنة , مدخنة 5 باكيت سنة , غير كحولية , متزوجة , لديها ولدان , ربة منزل
- مكان السكن : مزرعة بمنطقة ريفية على تماس مع خراف و طيور
- السوابق المرضية , السوابق الجراحية , السوابق الدوائية:
- السوابق التحسسية :
- السوابق المشفوية : قبول بمشفى المجتهد منذ عام بقصة ذات رئة مكتسبة بالمجتمع مع اجراء تفجير صدر لتقيح جنب مرافق

القصة المرضية

- **القصة المزمنة :** زلة تنفسية درجة 2 منذ شهرين مع قصة نقص وزن حوالي 15 كيلو منذ 6 اشهر دون نقص شهية او تعرق ليلي او حرارة مرافقة
- **القصة الحادة :** راجعت المريضة اسعاف مشفى خارجي بتاريخ 18/10 بشكوى ترقي زلة تنفسية درجة 4 قبل 5 ايام من مراجعة اسعاف المشفى الخارجي مع حرارة وعرواءات مع سعال منتج لقشع اخضر مع نفث دموي قليل الكمية

الفحص السريري

حيويات القبول :

spo2 =60% ه غ

HR= 120

BP = 10\6

RR=35

Temp=39

الفحص السريري

الراس و العنق : شحوب الملتحمة لا لون يرقاني لا ضخامات عقدية مجسوسة لا طفح جلدي مرافق

الصدر : خراخر ناعمة منتشرة بالساحتين الرئويتن لا زيادة بالاهتزازات الصوتية مع وضاحة بالقرع

البطن : لين متنفس مع جس سرة الطحال لا اصمية ولا مضض مرافق

الاطراف : لا وذمات طرفيين سفليين ولا علامات خثار وريدي عميق ولا تبقرط اصابع

المخبريات

WBC 1	N\L	HGB	MCV	PLT	CR	UR	NA	K	CL
9000	88\9	7.4	66	405	0.6	45	137	4.5	102
GLU	**ALT**	**AST**	**ALP**	**LDH**	**ESR**	**CRP**	**CRP**	**Ddimer**	**Ferretin**
90	29	44	160	264	38	29X	10X	6x	400
Fe	**Tibc**	**Pct**	**PH**	**PCO2**	**HCO3**	**PO2**			
30	normal	M-R	7.47	28	20	40			

اجراءات

- CXR

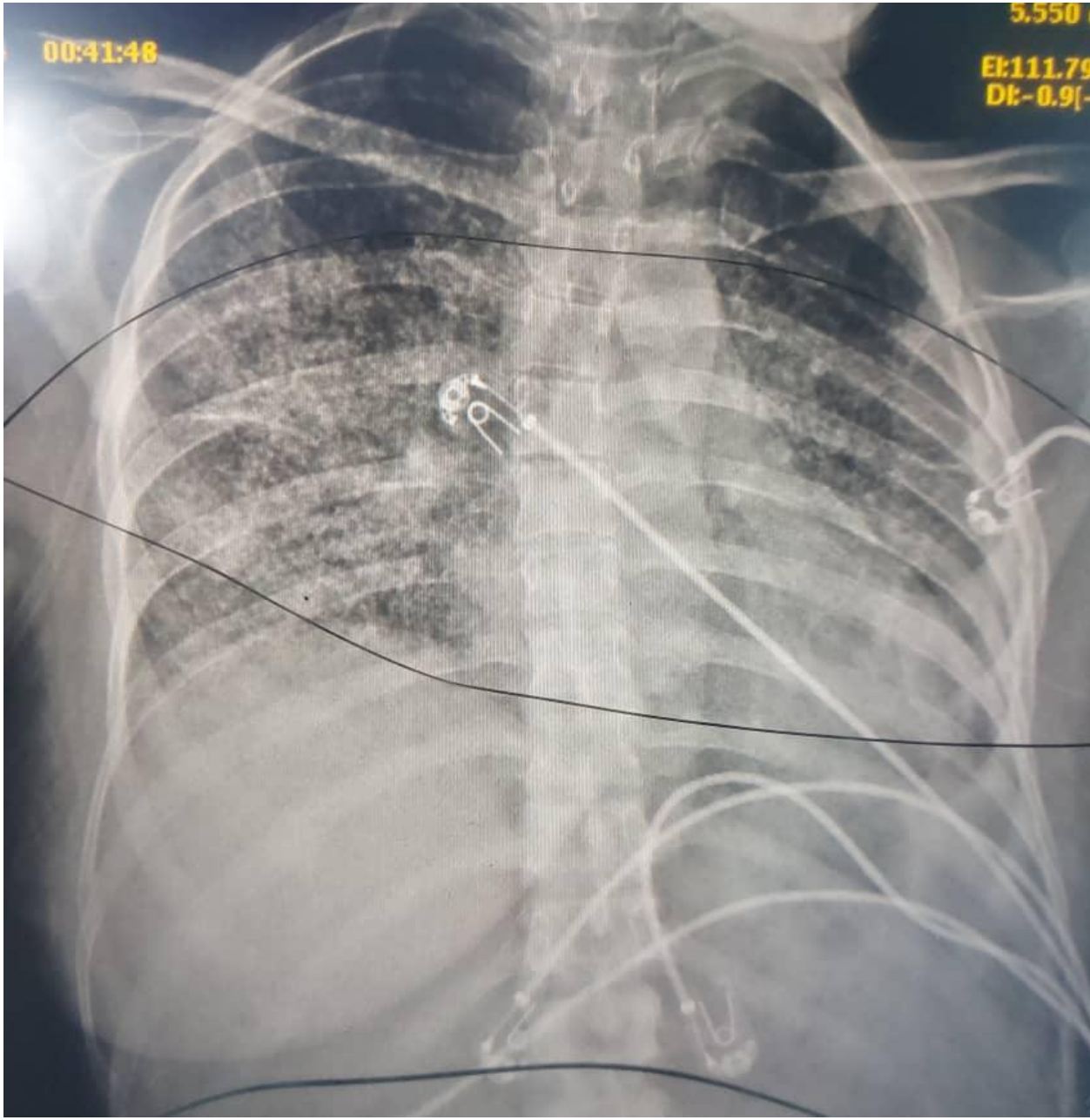

خطة العلاج :

- تم معاملة المريضة CAPمع تغطية انتانية ROSS + LEVO و اضافة سولميدرول عند عدم تحسن اكسجة المريضة

- CT

متابعة المريضة في مشفانا

- تم ايقاف السولميدرول مع تدهور بالحالة السريرية لدى المريضة
- اجراء مسحة كوفيد والنتيجة سلبية
- تحري كوخ في القشع عينتين والنتيجة سلبية
- التوجه نحو سل دخني وتم اجراء خزعة كبد النتيجة حبيبومات متجبنة والبدء بعلاج السل الرباعي

الدكتور بدر الغزاوي
Bader Ghazzawi,M.D.
American Board of pathology

الدكتور غياث حامد
Ghiath Hamed, M . D .
American Board of pathology

Name: **Iman Rihawi**
Date Received: 23/10/2024
GENDER: M DOB: 1\1\1982
TEL:

Accession #: **24-12773**
ايمان ريحاوي
مشفى ابن النفيس

PATHOLOGY REPORT

Liver; needle biopsy:
- LIVER TISSUE CORES SHOW FOCAL GRANULOMAS WITH LANGHANS GIANT CELLS, CONSISTENT WITH MILIARY TUBERCULOSIS.
- CLINICAL CORRELATION RECOMMENDED.

GROSS DESCRIPTION

Labeled liver, needle biopsy, consists of 2 tissue cores measuring up to 1.3 cm. The specimen is entirely embedded for histologic examination.

Ghiath Hamed, MD

Ghiath Hamed, M.D.
Seinor Pathologist