

Clinical Case

Dr Abdulrahman Dakkak

القصة المرضية

المريض : م ن العمر : 72 سنة

مدخن لمدة 20 سنة باكيت يومياً موقف من 40 سنة

السوابق المرضية : داء سكري غير مضبوط

تمت مشاهدة المريض بتاريخ 2024/ 8 / 7 بقصة سعال منذ 3 أسابيع مستمر منتج لقشع أصفر و

أحياناً مدمى نرافق مع بحة بالصوت و ضيق نفس و تعب ووهن عام

يوجد ترفع حروري و نقص شهية مع نقص وزن

مخبرياً

WBCs	18.600
neutro	78
lymph	20
PLTs	226
HB	9.7
CRP	167
Cr	0.7
Glucose	226





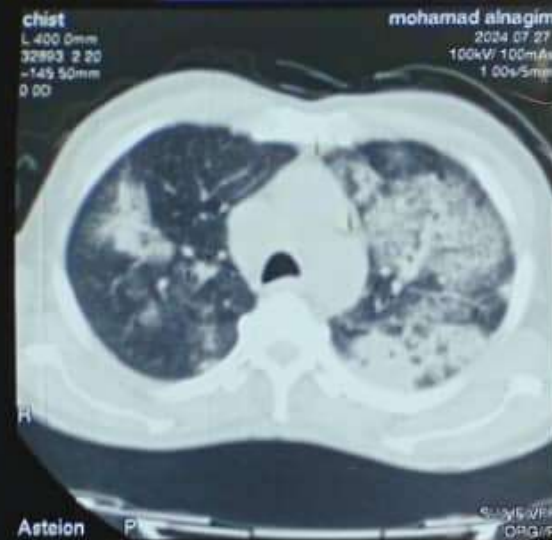

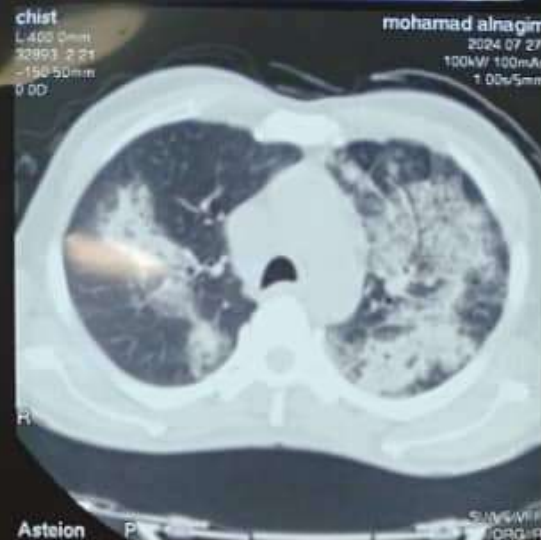

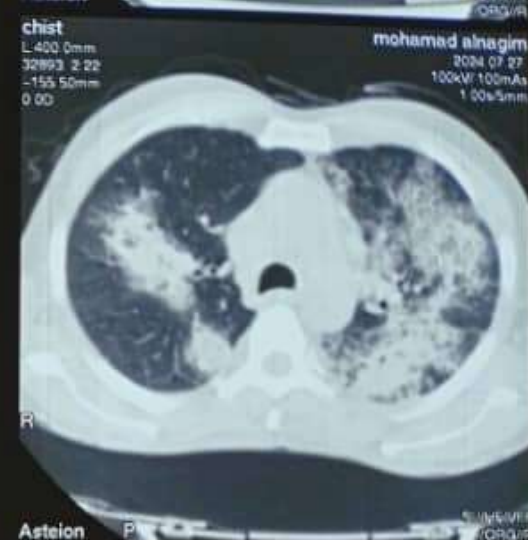

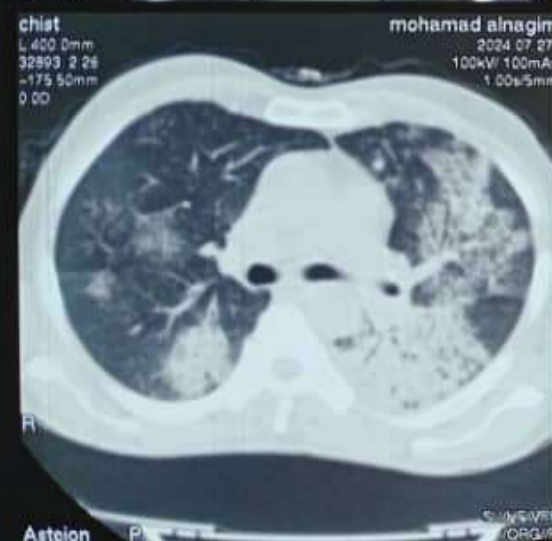

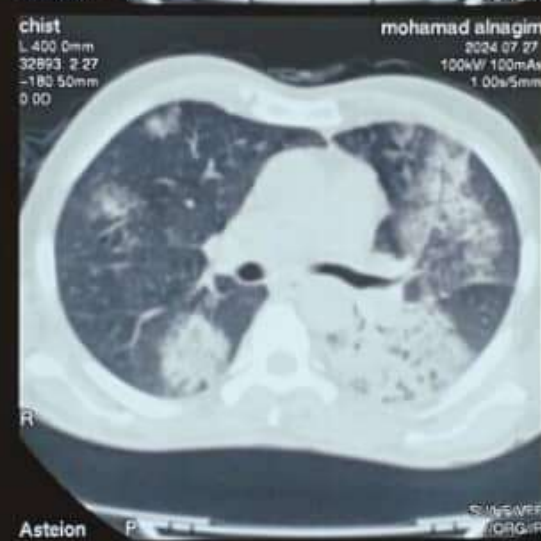

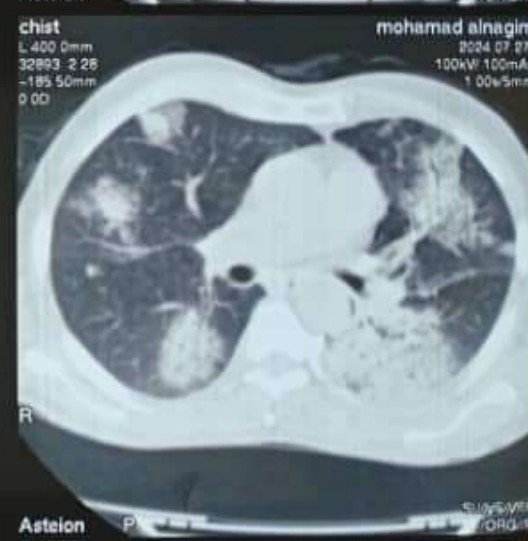

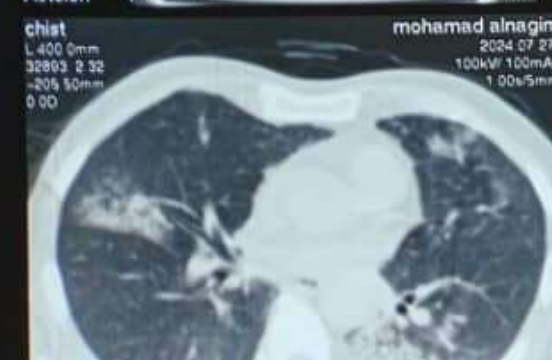

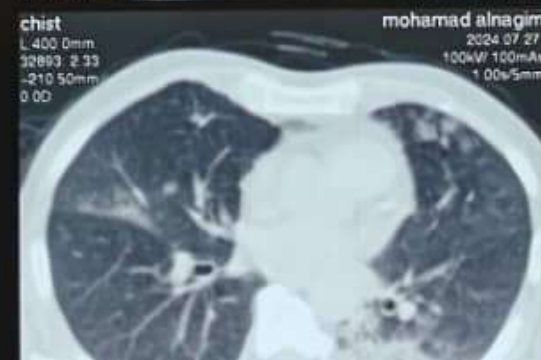

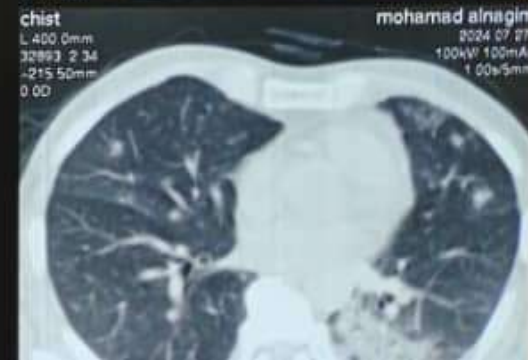

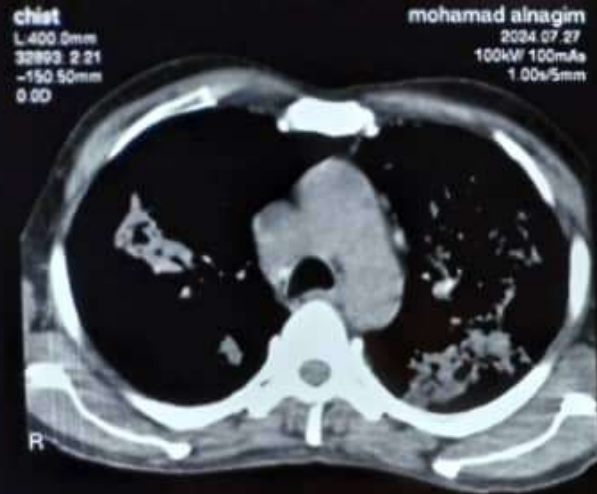

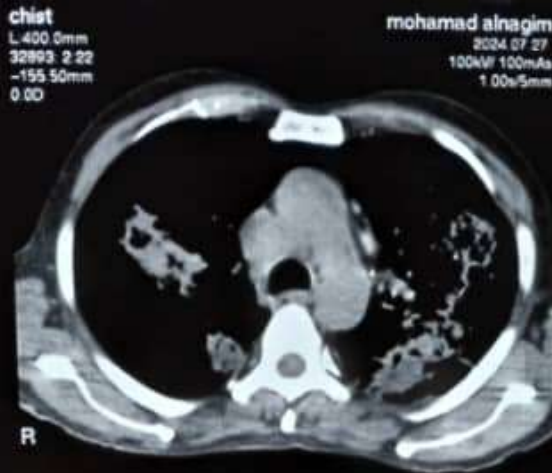

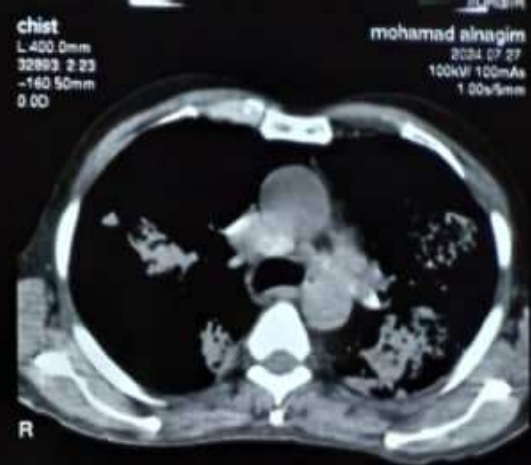

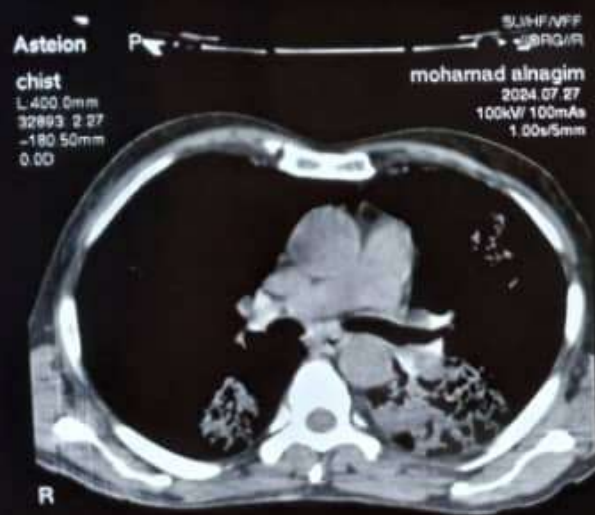

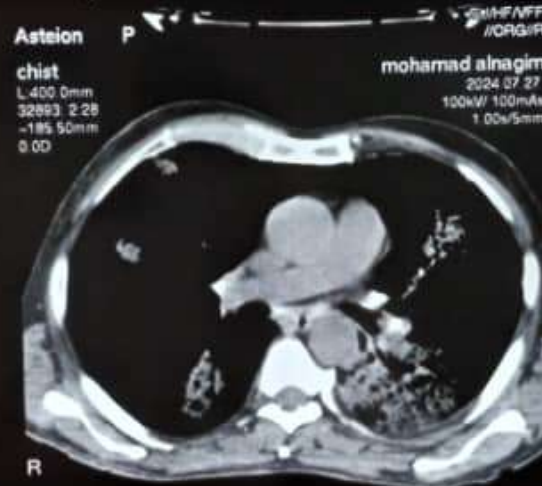

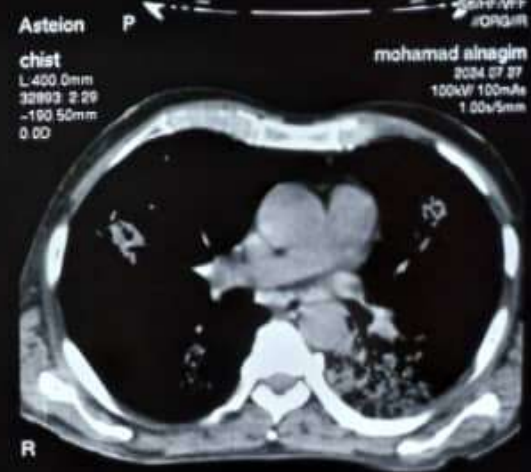

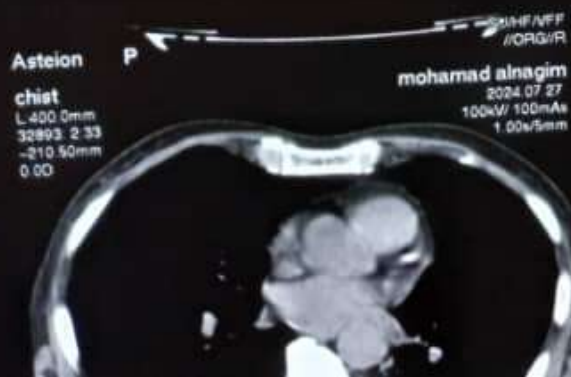

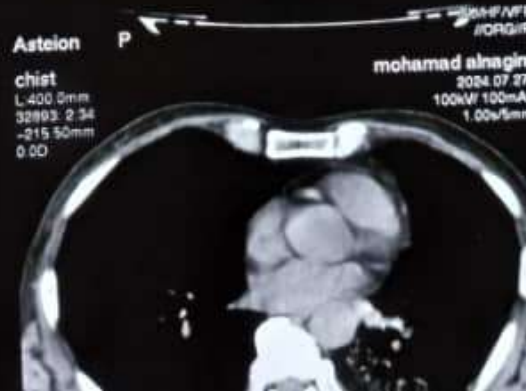

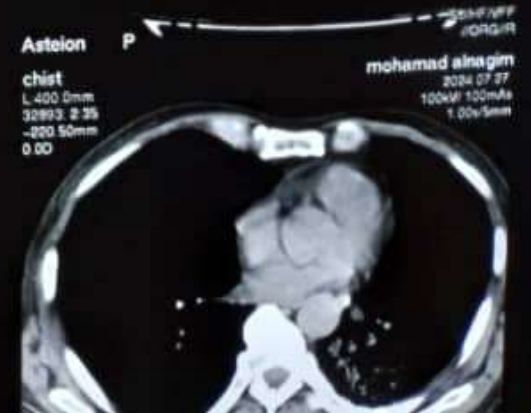

تمت معالجة المريض خارجياً حيث وضع على :

Cefepime 1g 1*2 / Levo 750 1*1 / Salbu plus neb 1*4 / Formilar plus MDI

لمدة أسبوع ولكن دون أي تحسن مع زيادة بالأعراض

تم إعادة الطبعي المحوري بتاريخ 2024 / 8 / 7
و إعادة تحليل CRP

CRP : 52

91673

-93.75mm
Tilt=0.00°
1mm

A

MOHAMMAD SALEM ALNAJEM

07/08/2024 15:23:18

72 years

5 mAs

120KV

12.0 s

HFS

R

Se: 3

Img: 76 JPEG[2:1]

WL=-700

WW=1500

Revolution ACT



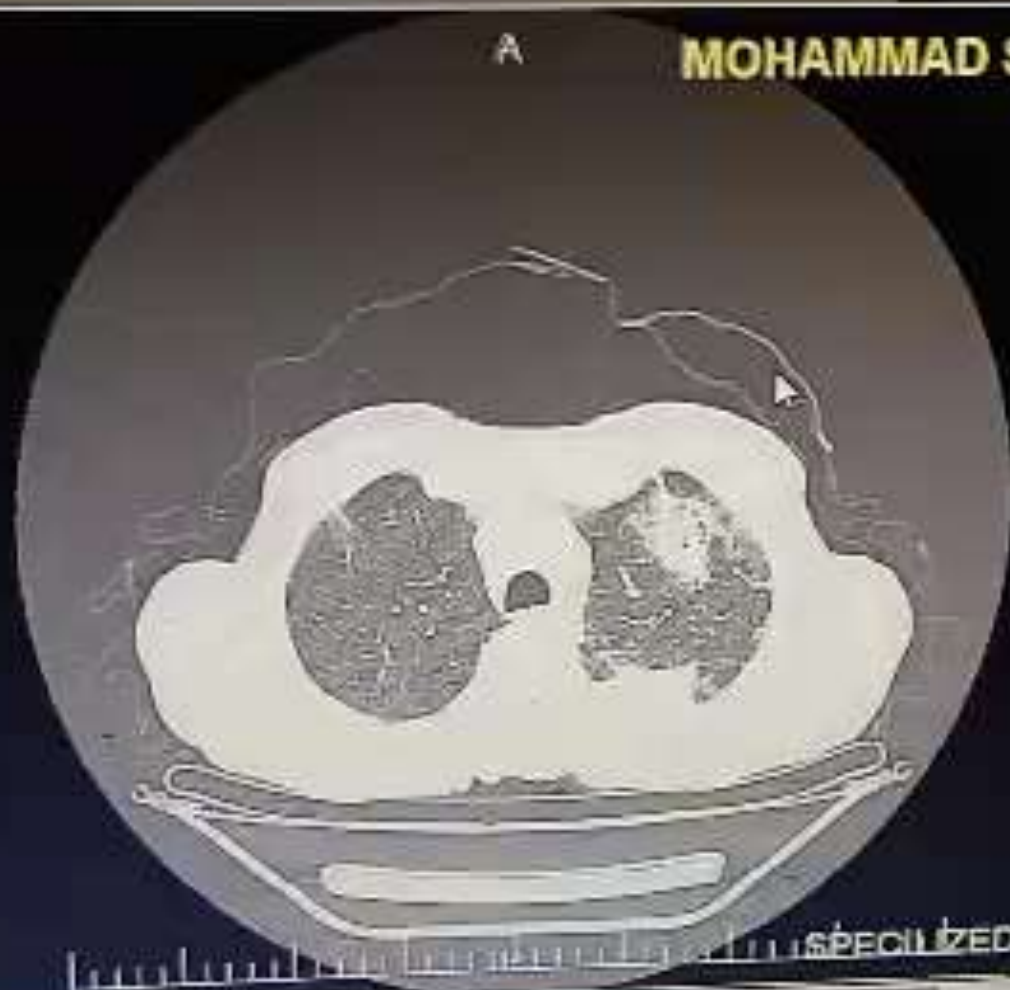

M
BODY FILMS

SPECIALIZED SYRIAN HOSPITAL

One Screen

w/prior

Low Dose CT Chest

[3] 30t
1.25 1 img

1000L
1000L



2) 176
cap



(3) 1304
1.25 L100



(4) 1301
1.25 std

HFS

R



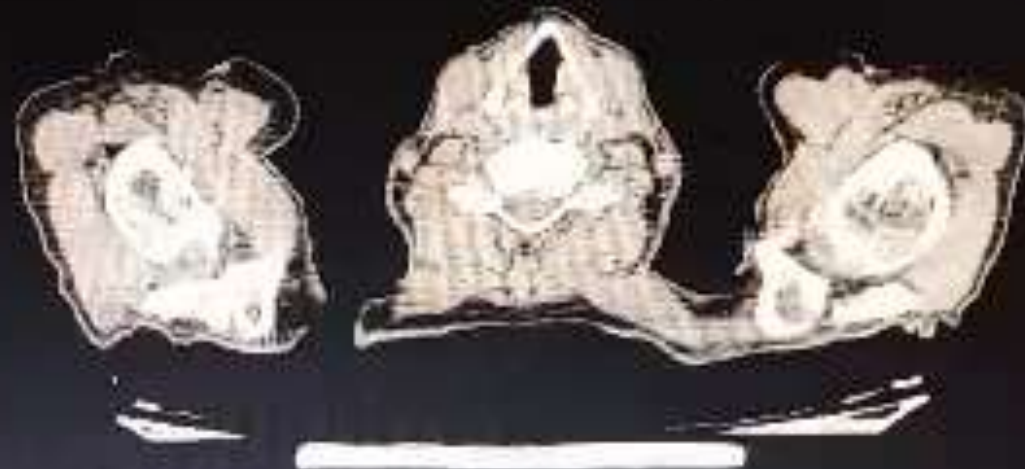

Se: 4
Img: 9 JPEG[3:1]
WL=40
WW=350
Revolution ACT

M
BOWENBARD

SPECIALIZED SYRIAN HOSPITAL

View Mode

10000000 70 0.000







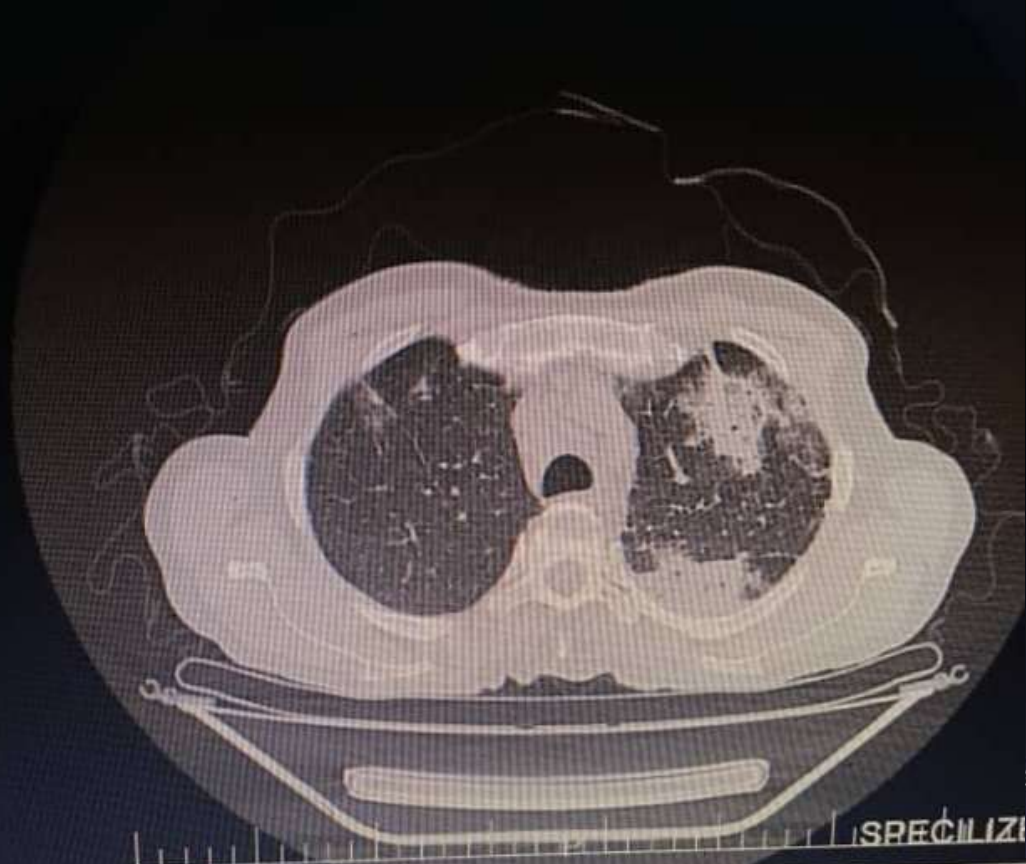

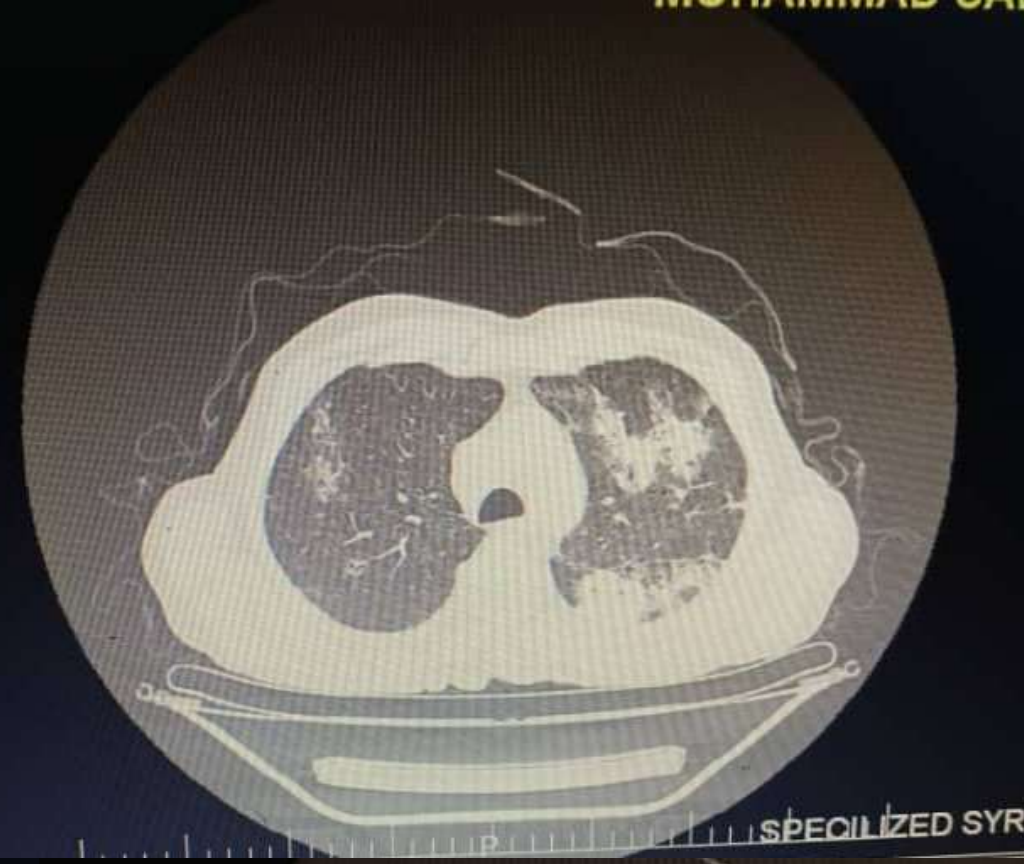

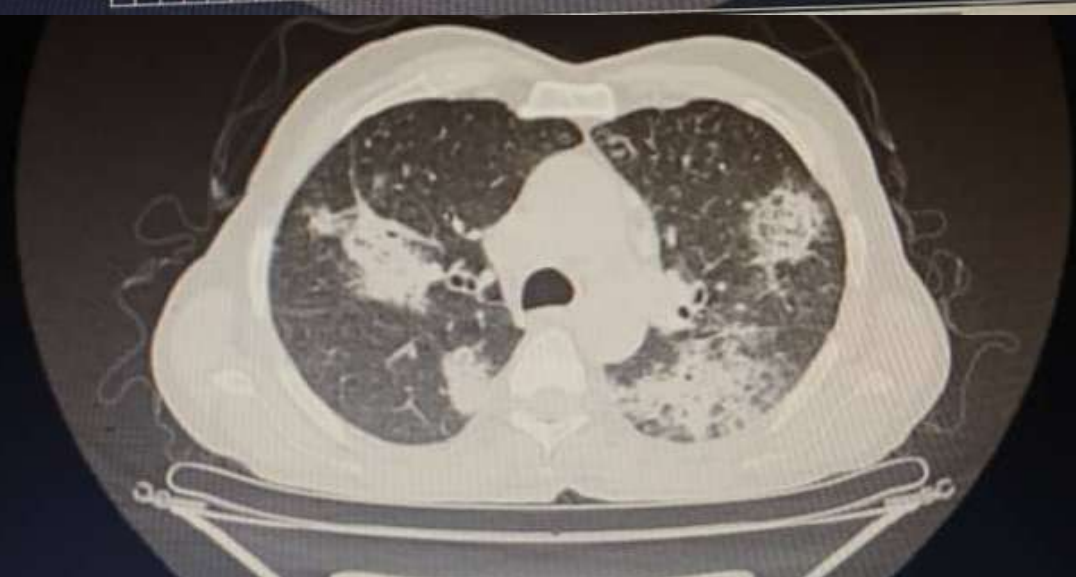

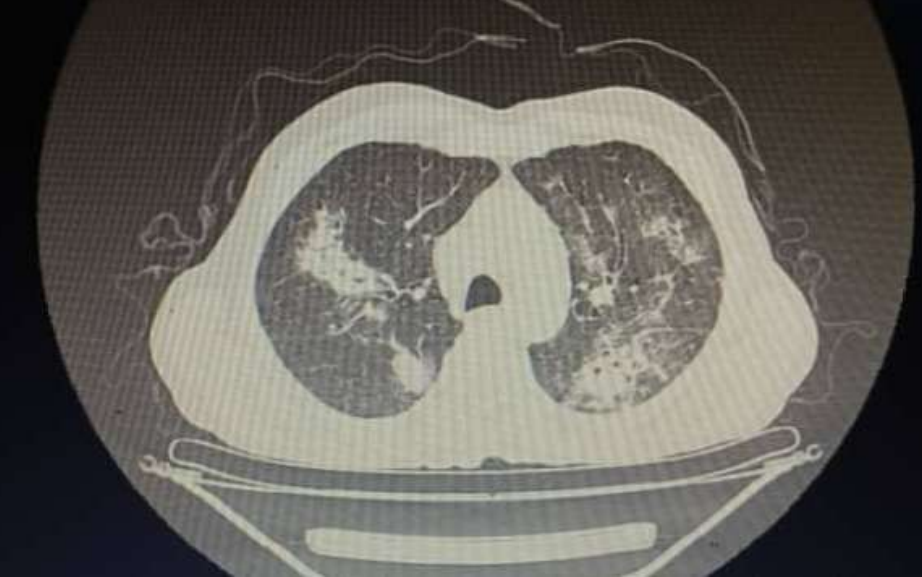

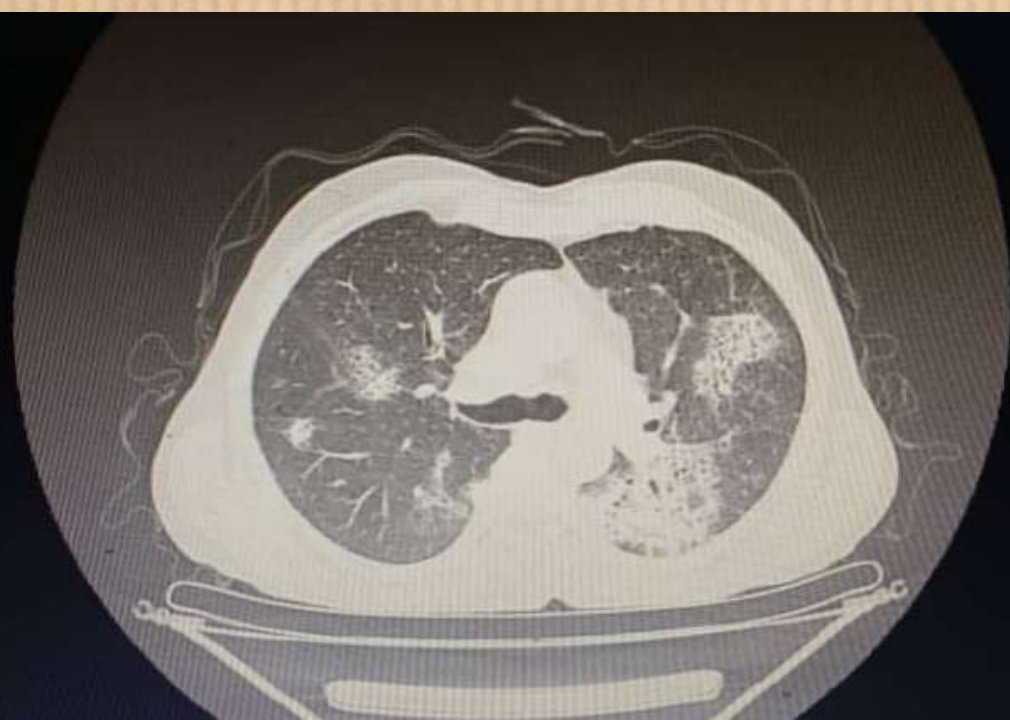

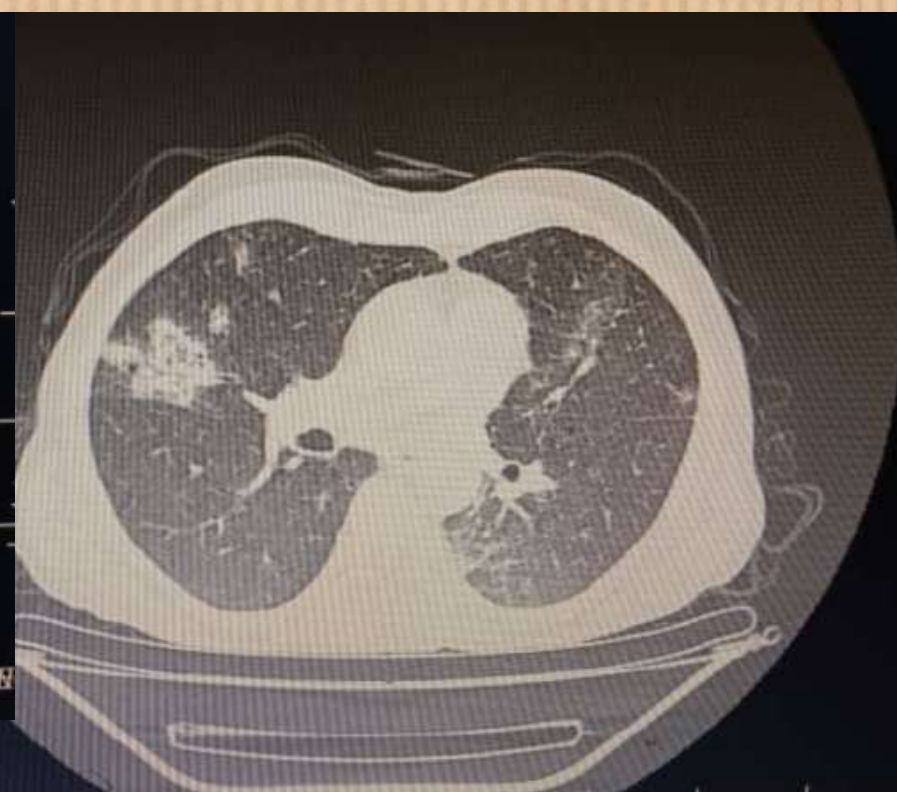

2:1]

BODY FLUOR

BODY

HFS

R

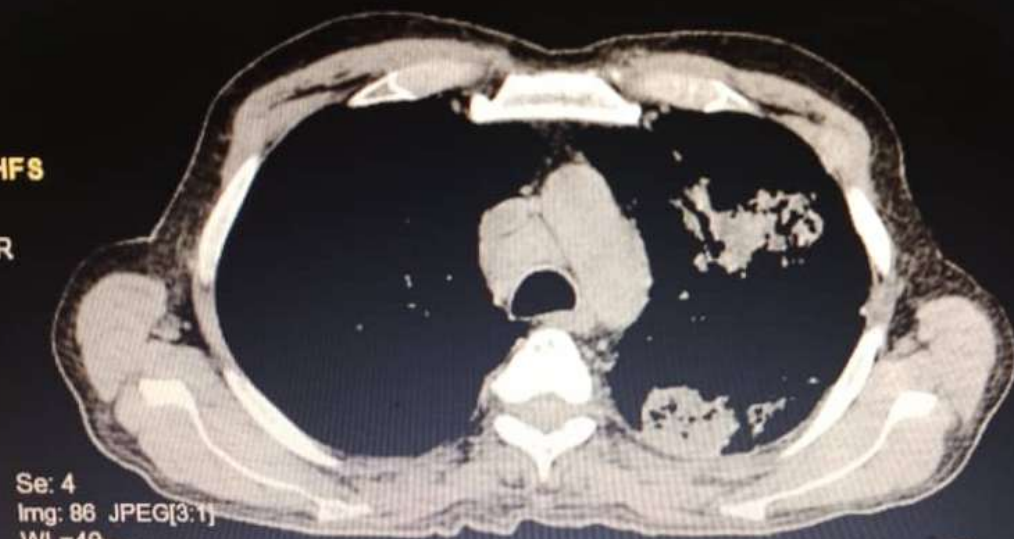

Se: 4
 Img: 86 JPEG[3:1]
 WL=40
 WW=350
 Revolution ACT

SPECIALIZED SYRIA

3:1]

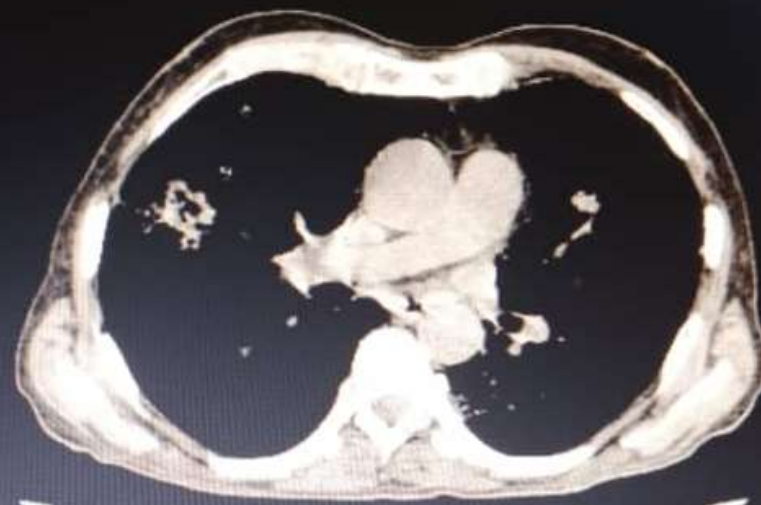

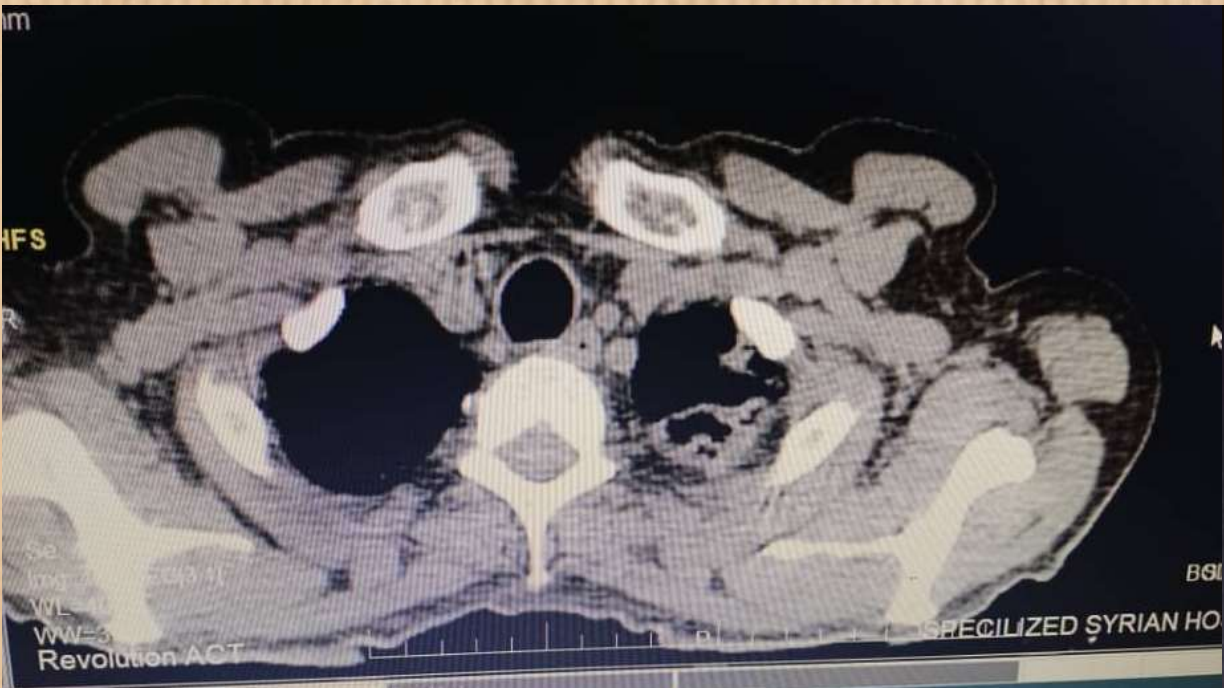

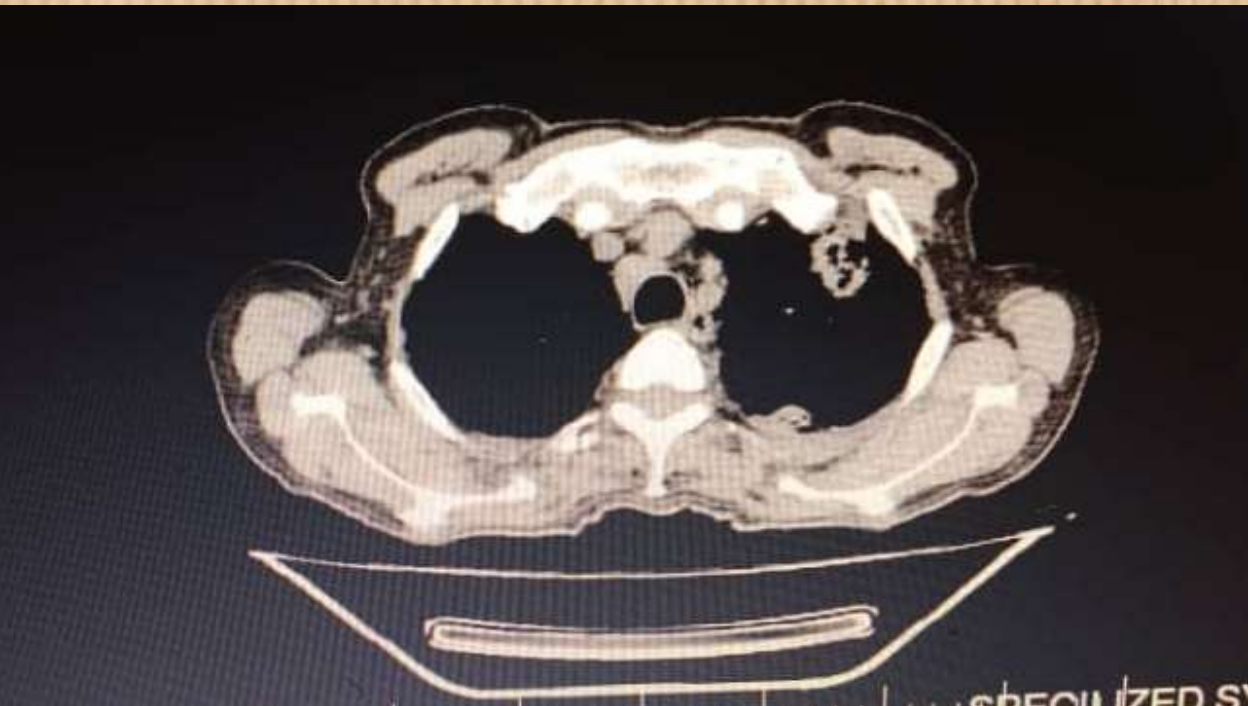

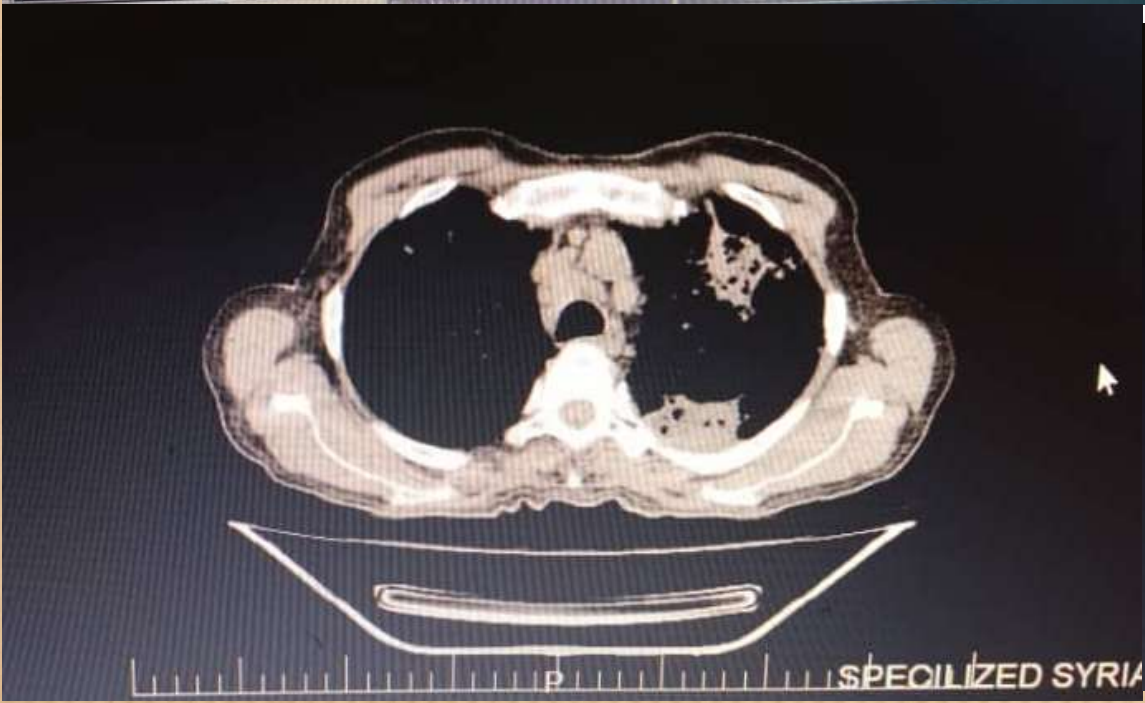

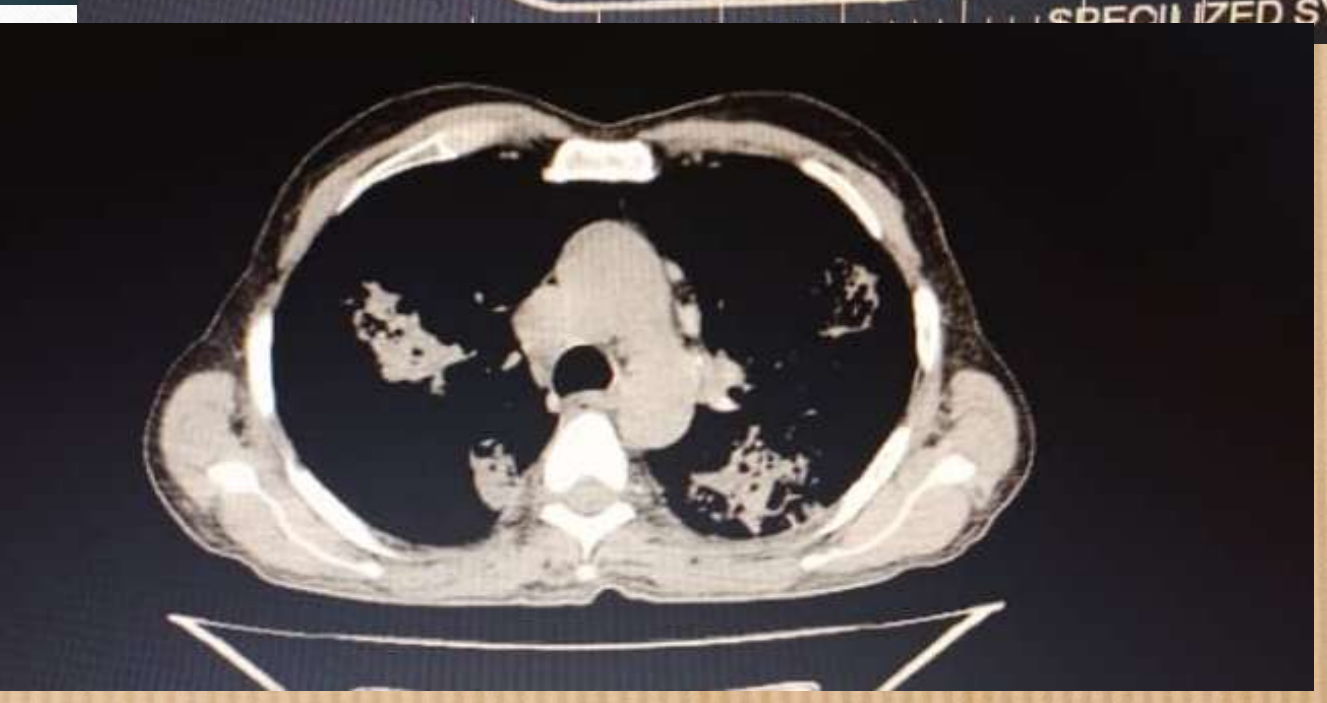

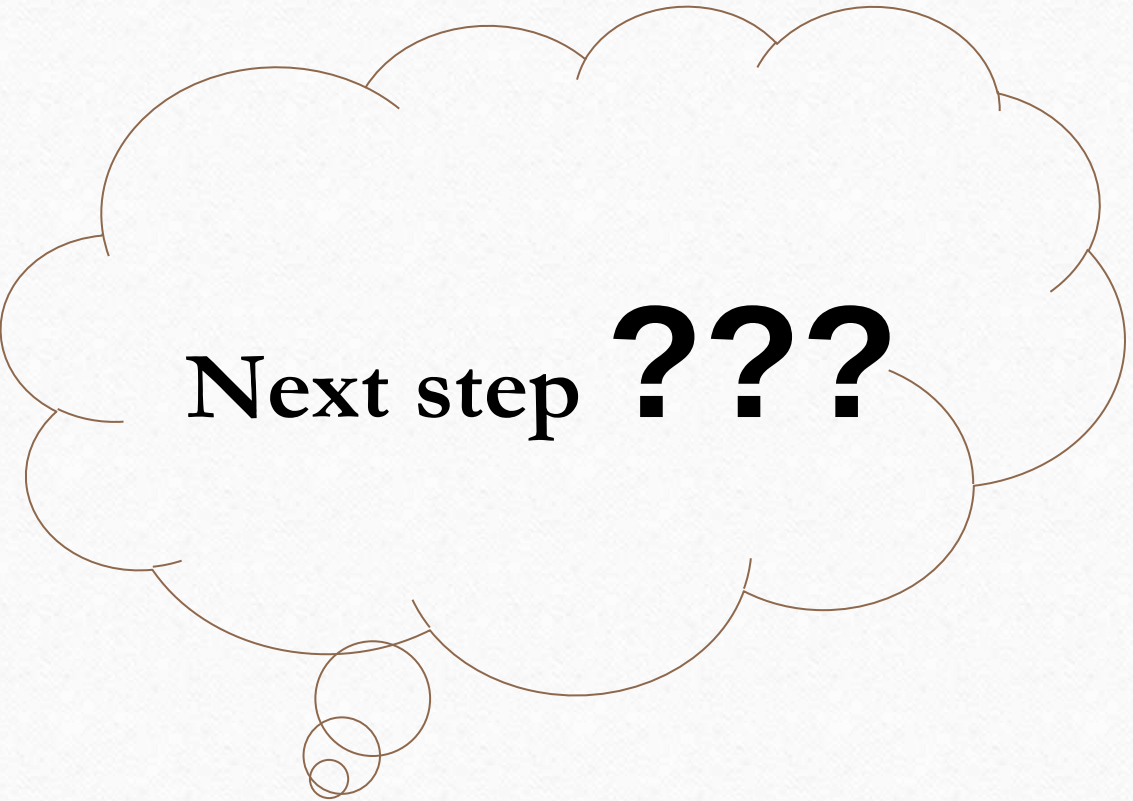

Next step ???

تم إجراء خزعة موجهة عبر الطبقي



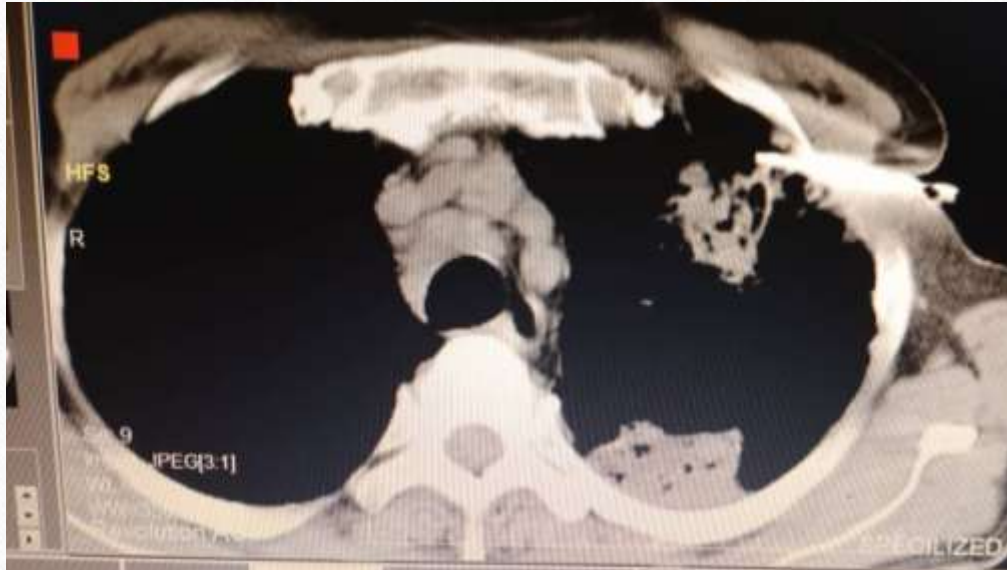

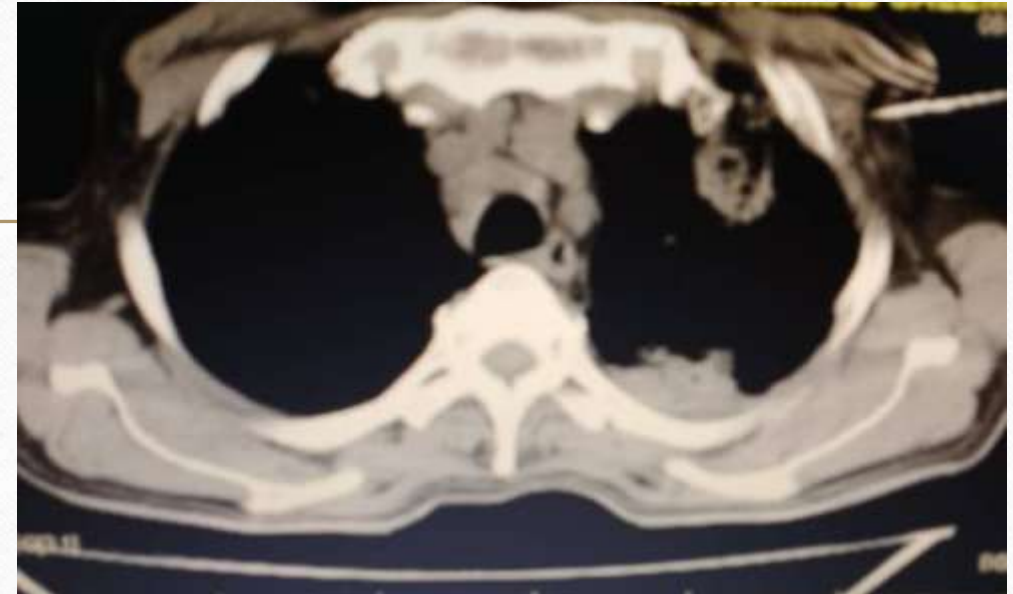

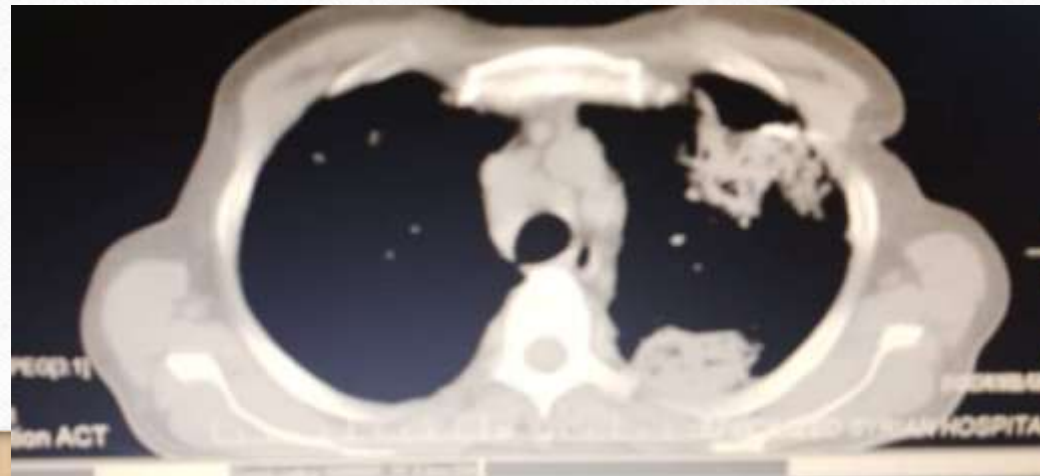

91673
-95.12mm
Tilt=0.00°
5mm

MOHAMMAD SALEM ALNAJEM
08-08-2024 15:37:05

72 years
25 mkg
120kg
2.4g

HPB
R



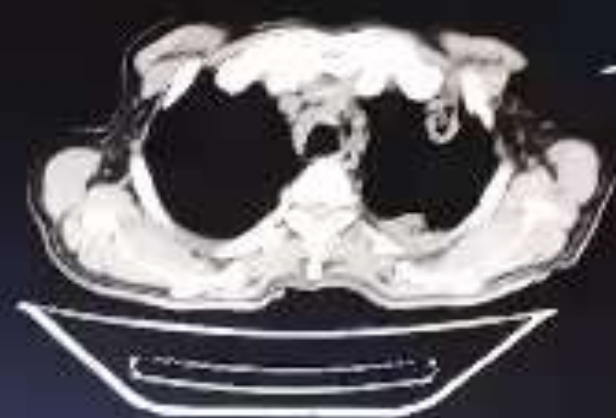

Sc: 10
img: 7 JPEG(2:1)
WL=40
WW=350
Revolution ACT

BOOKED

SPECIALIZED SYRIAN HOSPITAL



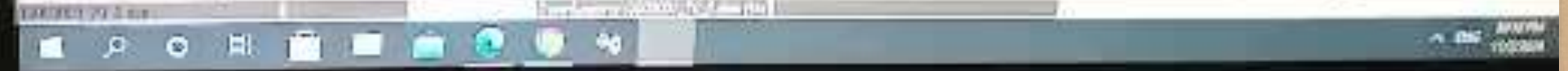

المستشفى السوري التخصصي

دمشق ، شارع مرشد خنفر



الدكتور ماهر نassar
اختصاصي في التشريح المرضي
ماجستير في التشريح المرضي



الدكتور منعم الرئيس
مورد أمريكي بالتشريح المرضي والمبريري
مورد أمريكي بالتشريح المرضي للجهاز العصبي

08/08/2024	التاريخ	الجنس	ذكر	العمر	72	الطبيب	د. الدكتور عبد الرحمن ذكالك & أحمد سمعان المحترمين	مختبر سائل الدم	042469	الاسم	عرقم
------------	---------	-------	-----	-------	----	--------	--	-----------------	--------	-------	------

Clinical Data

Diagnosis

Lung: CT-guided biopsies:

Necrotizing inflammatory process with fungal infection in keeping with:

Pulmonary aspergillosis.

- Necrotic pulmonary alveolar tissue with large colonies of non-angioinvasive fungal hyphae.
- No granulomas or atypical changes are seen.

Correlation with clinical findings is recommended.

Gross Description

Needle biopsy composed of friable tissue measuring 1 x 0.2 cm. Entirely embed for HE.

Maher Nassar, M.D.
Pathologist

-
- تم وضع المريض على علاج **Voriconazole** لمدة شهرين
 - راجع المريض بتاريخ 9 / 10 / 2024 مع تحسن سريري واضح بالأعراض (سعال خفيف مع تراجع كمية القشع و غياب الترفع الحروري مع تحسن الشهية و الوزن)
 - تم إعادة طبقي الصدر بنفس يوم المراجعة.





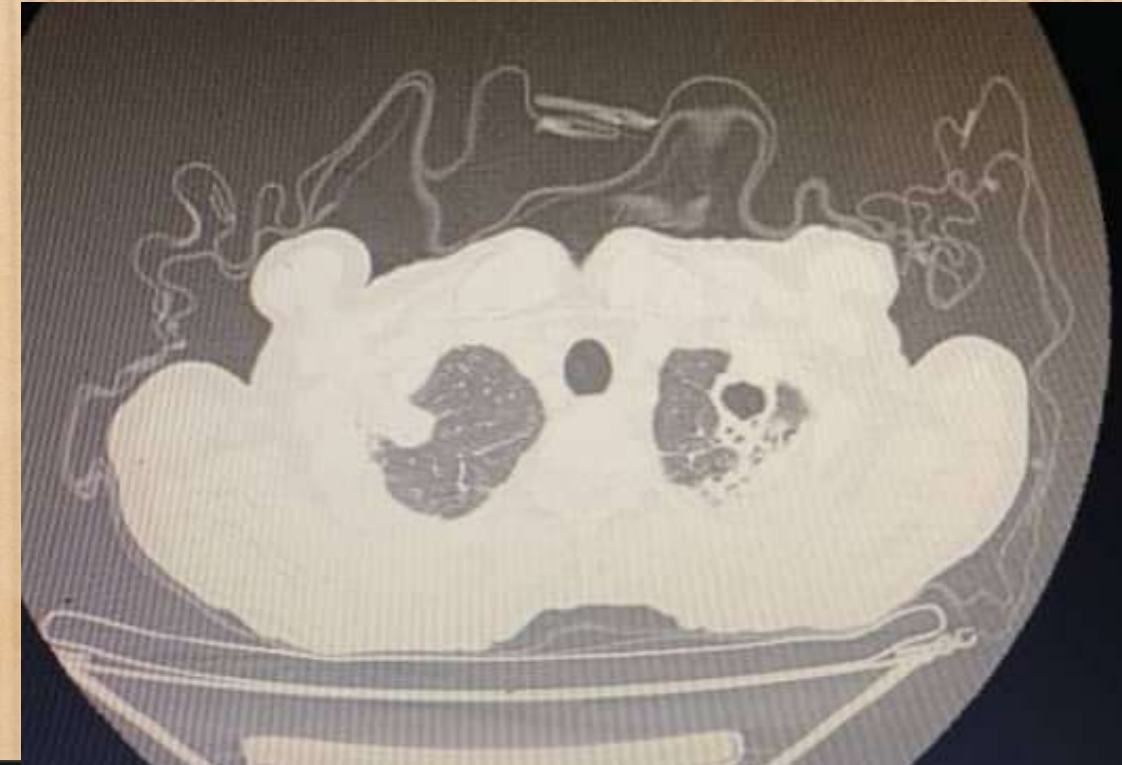

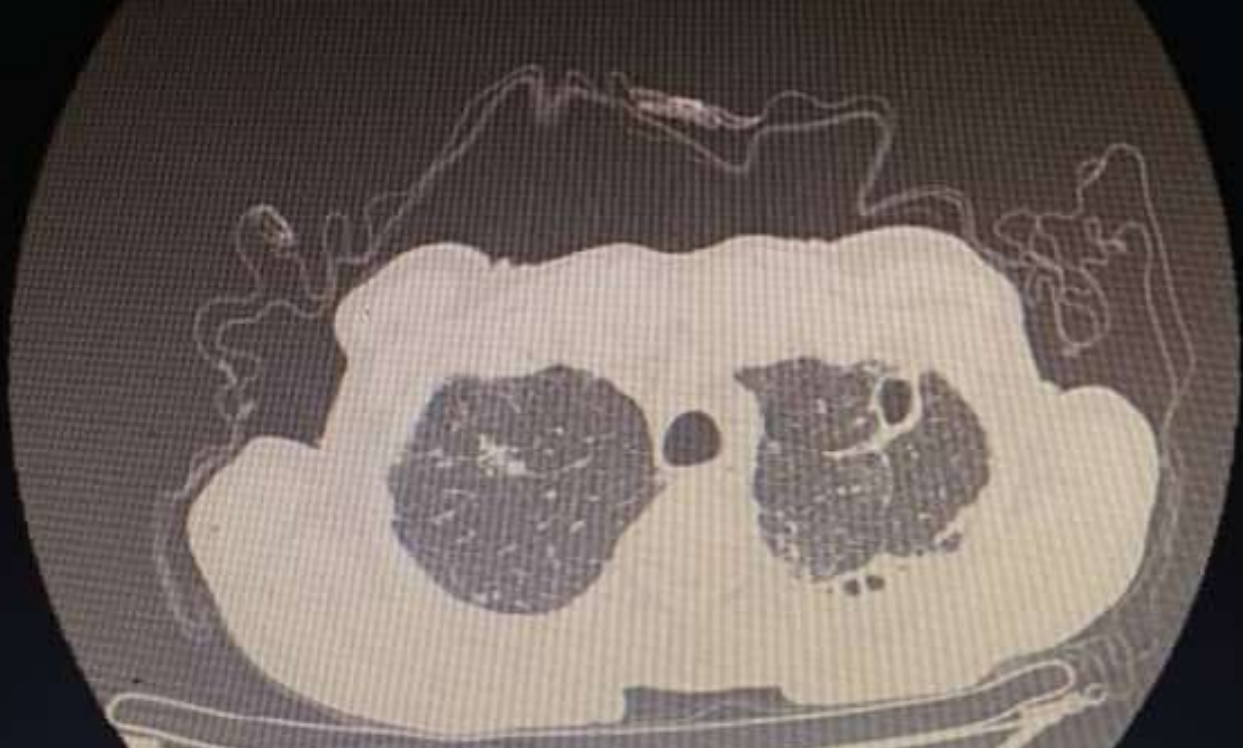

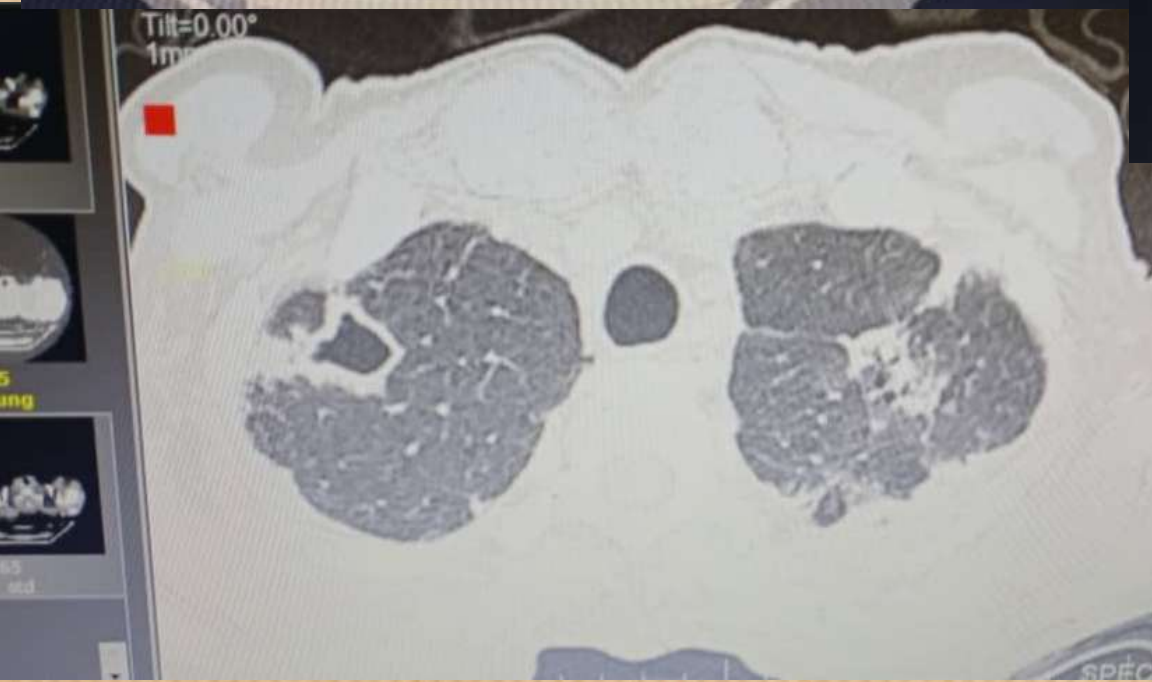

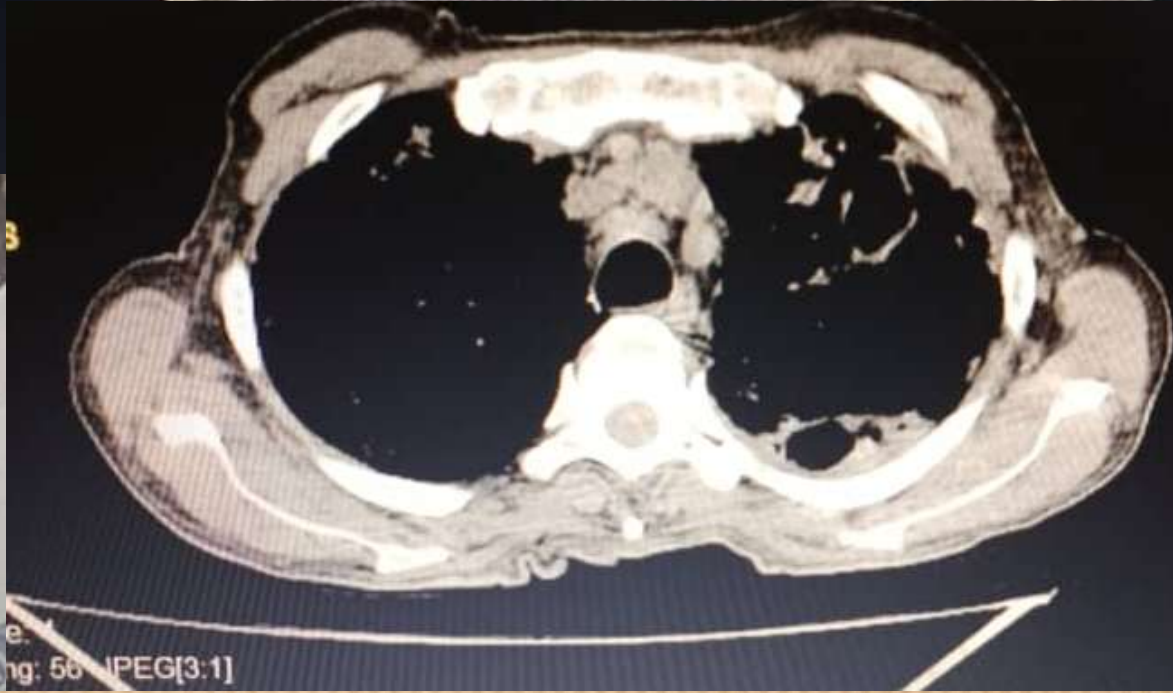

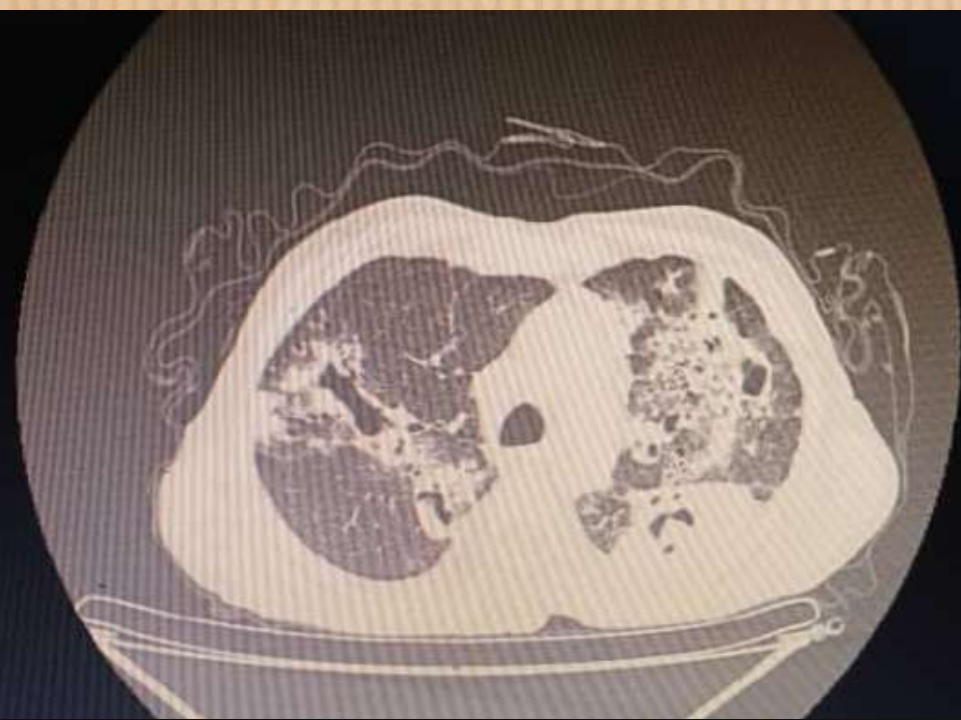

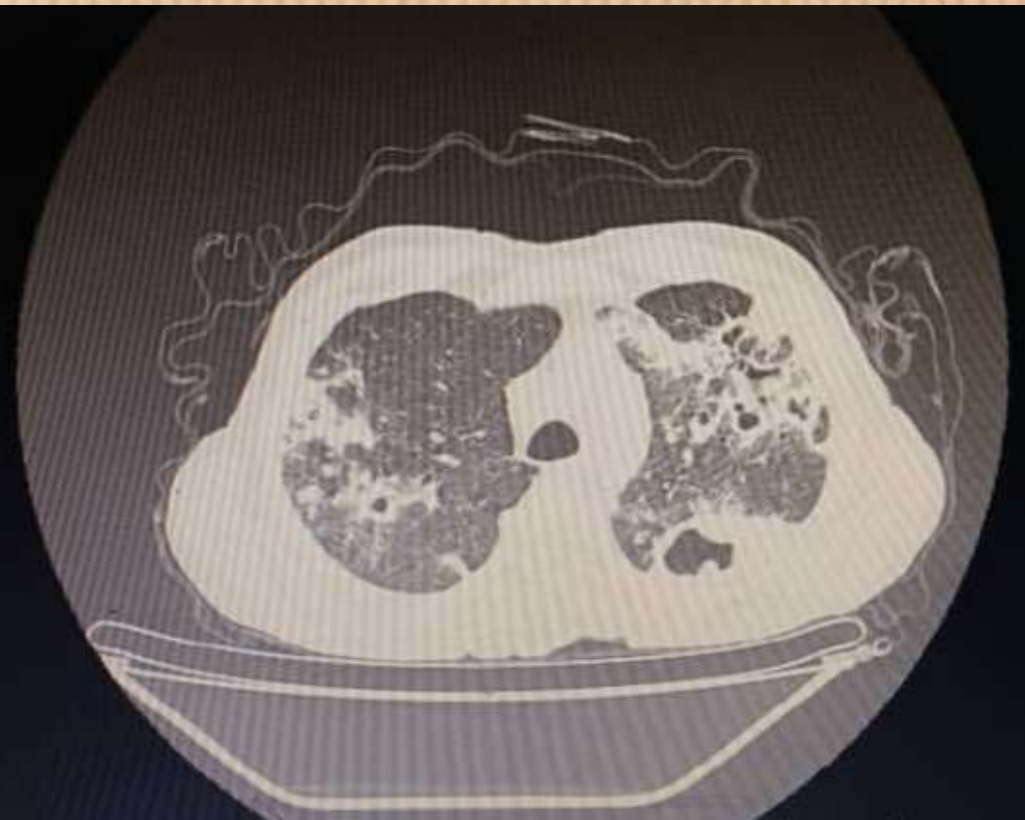

1





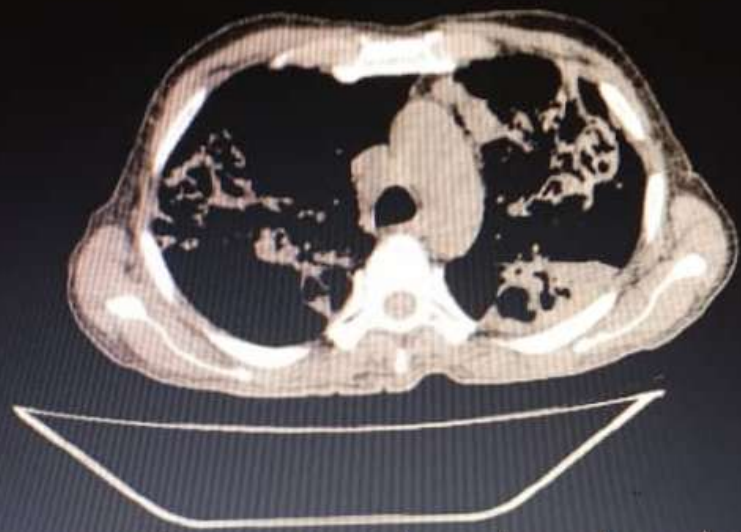

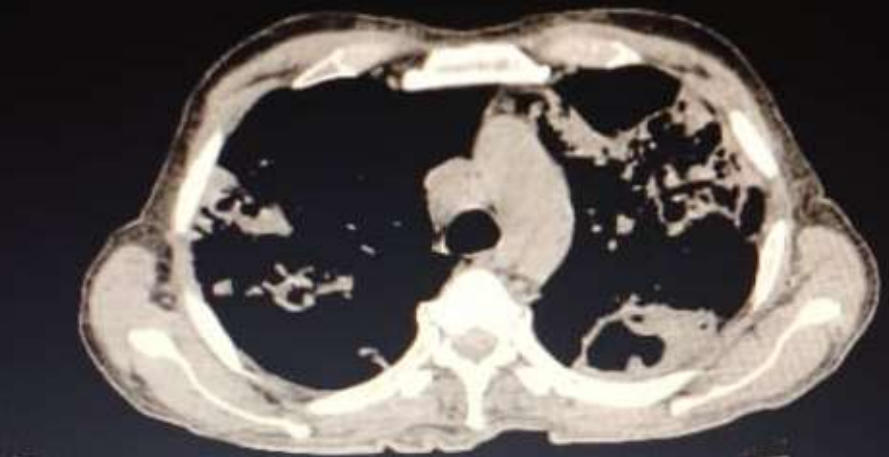

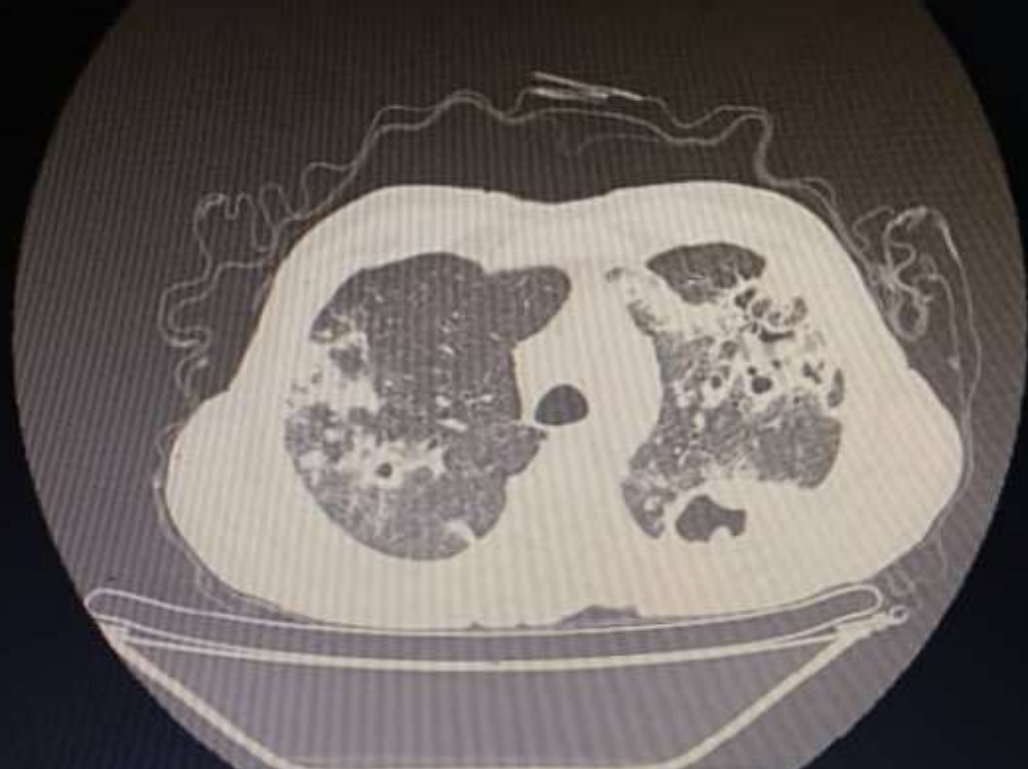

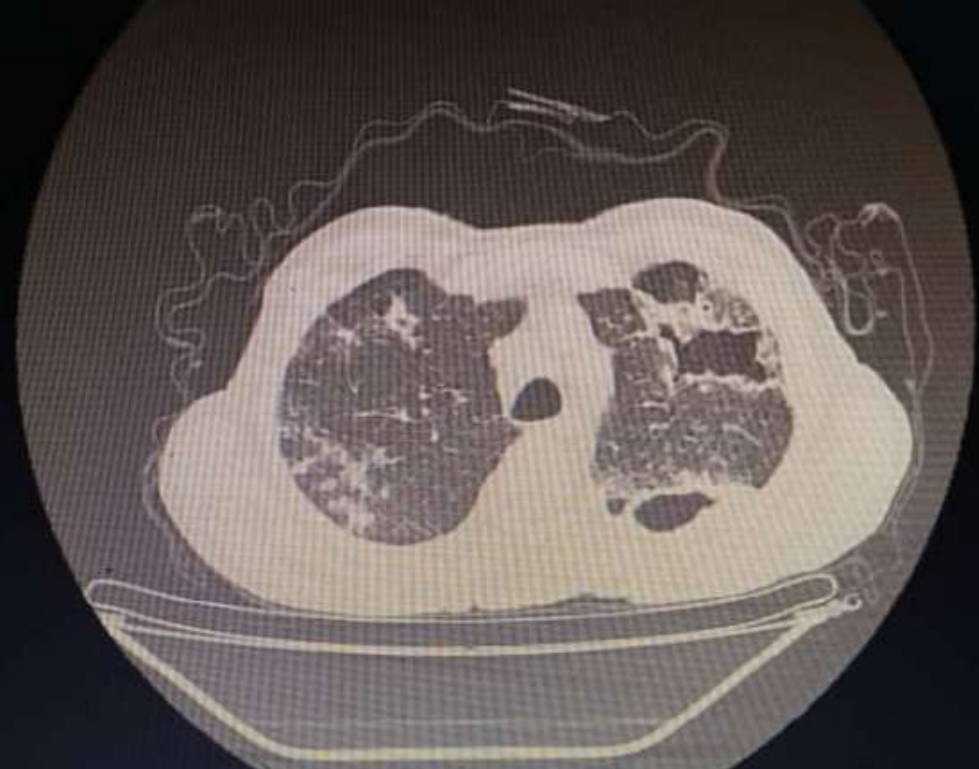

1mm

1

CT

SPECIALIZED SYRIAN HOSPITAL

BODY

HFS

R



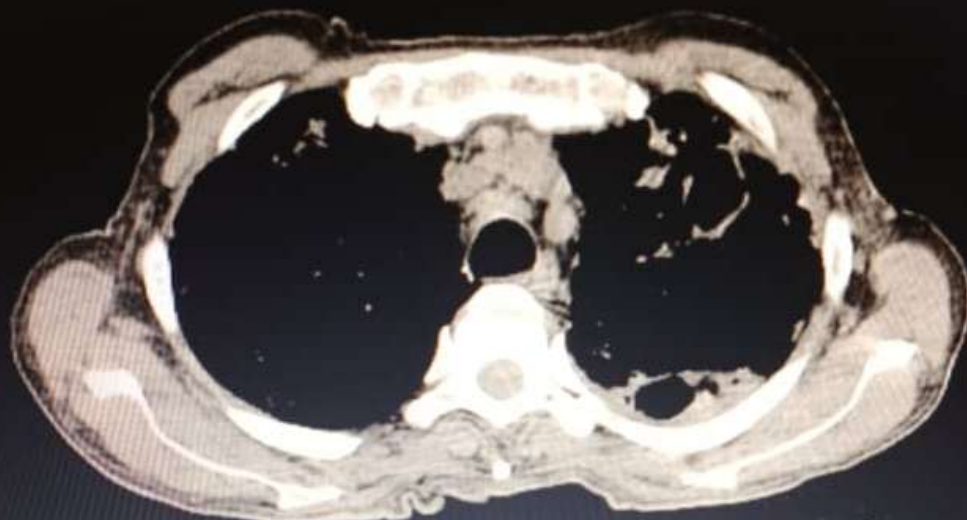

Se.
Img: 58 JPEG[3:1]



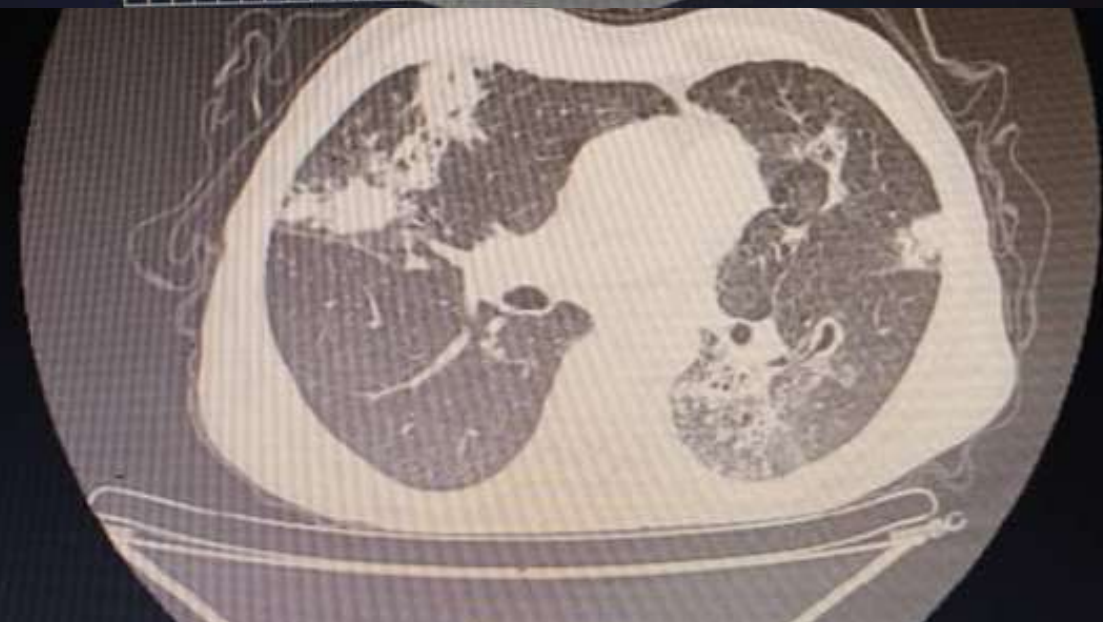

مخبرياً 9 / 10 / 2024

WBCs	17.600
neutro	54
lymph	35
HB	11.4
PLTs	320

THANKS
